

REVISTA OFICIAL DEL COLEGIO
DE DENTISTAS DE GIPUZKOA
GIPUZKOAKO DENTISTEN
ELKARGOKO ALDIZKARIA

Os deseamos un buen verano
Uda on bat opa dizuegu



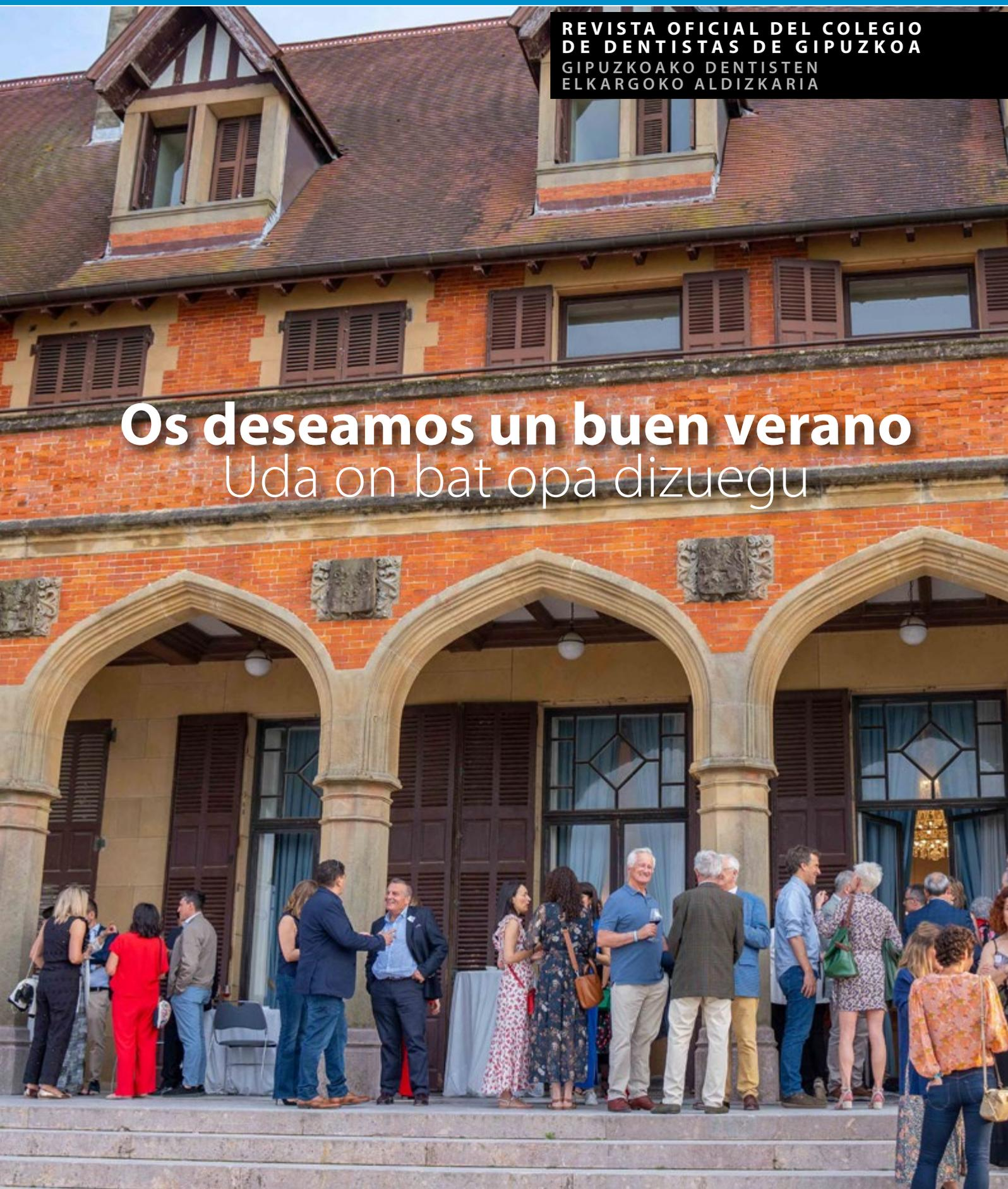

Conduce tranquilo con nuestro seguro de automóvil



Confianza

PORQUE
Somos
sanitarios


Seguro
de Automóvil

Nuevas coberturas y exclusivas ventajas para ti y tu familia:

Cobertura completa para tu vehículo: sustitución, valoración, accidentes, lunas y más.

Elige el seguro que mejor se adapte a tus necesidades: terceros básico, ampliado, todo riesgo, premium y más.



900 82 20 82 / 943 42 43 09
www.amaseguros.com



A.M.A. SAN SEBASTIÁN

Getaria, 19 Tel. 943 42 43 09 sansebastian@amaseguros.com

La Mutua de los Profesionales Sanitarios...y sus familiares.

Sumario

COMITÉ EDITORIAL

BATZORDE EDITORIALA

Joserra Uriz Zurutuza

Jose Francisco Navajas Marzo

Ramón Amantegui Ibarгойen

COMITÉ CIENTÍFICO

BATZORDE ZIENTIFIKOA

Gustavo Pérez Liévano

Mikel Aldalur Arrigorrialde

Julen Arocena Ferro

Jose María Echeverría

Aitzol Areso Odriozola

Iñaki Suárez Soto

Iñigo Gastaminza Aperribay

ILUSTRACIÓN PORTADA

Infotres

DISEÑO, MAQUETACIÓN E IMPRESIÓN:



MIC Edizioak

Tel : 902 271 902

www.editorialmic.com

1. CARTA DEL PRESIDENTE
2. SANTA APOLONIA 2023
3. CLÍNICA SOLIDARIA
4. CURSOS CELEBRADOS
5. PRÓXIMOS CURSOS
6. ARTÍCULO CIENTÍFICO
7. TABLÓN DE ANUNCIOS



colegio
de dentistas
de gipuzkoa

gipuzkoako
haginlarien
elkargoa

C/ Zabaleta 40, bajo
20002 Donostia-San Sebastián
Tel. **943 29 76 90**
coeg@coeg.eu
www.coeg.eu

carta **presidente**

Jose Francisco Navajas Marzo

Kaixo guztioi. Denbora azkar pasatzen da, eta gure al-dizkariaren zenbaki berri bat duzue eskuartean, hau da, gure udari dagokiona. Ekainaren 21ean hasi bazen ere, guretzat hilabete bereko 2an eman genion ongietorria.

Egun horretan ospatu dugu, etorriko zaretenok ondo gogoratuko duzuen bezala, Santa Apolonia eguna. Berriz ere, Miramar Jauregia izan zen aukeratutako esparrua, aurreko urteko ospakizunak izan zuen harrera nabarmenaren ondorioz, helarazi zizkiguten gogobetetze-iruzkin ugariak kontuan hartuta. Aurreko urtean bezala, 170 pertsona inguruk parte hartu zuten. Egia esan, ekitaldiak berriro ere aho-zapore ona utzi zigun gu guztioi, egun bikain batez inguratuta, eta terrazaren ontasunez eta badiak eskaintzen digun ikuskizun bikainaz goatzera animatu gintuen.

Elkarrizketa bizidunak eta ikaskideen topaketak, orri hauetan ikusiko duzuen erreportajea ikus ditzakezuenak. Eskerrak eman nahi dizkizuet guztioi etortzeagatik eta helarazi zeniguten gogo onagatik. Zuen egutegian datorren ekainaren 14a gordetzeko eskatu nahi dizuet, berriz ere ikusiko garelakoan.



Aldizkarian lepoko birxurgapen inbaditzaileari buruzko artikulua zientifiko oso interesgarri bat ikusiko duzue, Agueda Gato lankidearen eskutik. Diagnostiko bereizgarri zaileko patologia da, eta azalpen argi eta oso klinikoa izango du, egoera horiek konpontzen lagunduko diguna. Beti ondo jasotako artikulua, gure eguneroko jarduna hobetzen laguntzen digutenak.

Eta, besterik gabe, orrialde hauetatik, uda bikaina opa dizuet. Egun luzeagoak, eguraldi ona eta merezi ditugun oporrak, denok nahi ditugunak. Horiei esker, energiak berreskuratuta ahal izango ditugu eta "eskolara bueltatzeari" aurre egin ahal izango diogu pilak kargatuta. Goatzekoa.

carta **presidente**

Jose Francisco Navajas Marzo

Hola de nuevo a todos. El tiempo pasa rápido y tenéis en vuestras manos un nuevo número de nuestra revista, el que corresponde al verano en el que estamos, que, aunque tiene su inicio el día 21 de junio, para nosotros fue el día 2 del mismo mes cuando le dimos la bienvenida.

Os lo comento porque en esa fecha celebramos, como bien recordaréis los que acudisteis, nuestra festividad de Santa Apolonia. Nuevamente, el marco elegido fue el Palacio de Miramar, como consecuencia de la notable acogida que tuvo la celebración del año anterior, habida cuenta de los muchos comentarios de satisfacción que nos transmitisteis, con una importante participación, similar a la del año precedente, en torno a 170 personas. Ciertamente, el evento nos volvió a dejar un muy buen sabor de boca a todos nosotros, aderezado con un excelente día que nos animó a disfrutar de las bondades de la terraza y el excelente espectáculo que nos ofrece la bahía.

Conversaciones animadas y encuentros de compañeros que bien podréis apreciar en el reportaje que veréis en estas páginas. Quiero agradecer a todos vuestra presencia y el buen ánimo que nos transmitisteis



y pediros que guardéis en vuestro calendario la fecha del próximo 14 de junio confiando, nuevamente, en volver a veros.

Veréis en la revista un artículo científico muy interesante sobre reabsorción cervical invasiva a cargo de nuestra compañera Agueda Gato, patología de difícil diagnóstico diferencial y que, con una exposición clara y muy clínica que nos ayudará a resolver estas situaciones cuando se nos presenten. Artículos, siempre bien recibidos y que nos permiten mejorar en nuestra práctica diaria.

Y ya, sin más, desde estas páginas, no me queda otra cosa que desearos un excelente verano. Días más largos, buen tiempo y las merecidas vacaciones que todos ansiamos y que nos permitirán recobrar energías y afrontar la "vuelta al cole" con las pilas cargadas. A disfrutarlo.

DEFINICIÓN DE BELLEZA

RANGE ROVER
VELAR



Eurolan. eurolan.landrover.es

Gama Nuevo Range Rover Velar 24MY: consumo combinado WLTP 1,6-7,7 l/100 km, emisiones combinadas de CO₂ WLTP 38-202 g/km. Cifras obtenidas en las pruebas oficiales del fabricante con una batería cargada de acuerdo con la legislación de la UE. Las emisiones de CO₂, el consumo de combustible, el consumo de energía y la autonomía pueden variar en condiciones reales y en función de factores como el estilo de conducción, las condiciones ambientales, el equipamiento, la carga, el estado de la batería y la ruta. Cifras de autonomía basadas en un vehículo estándar en una ruta normalizada.

CENA DE SANTA APOLONIA EL PASADO 2 DE JUNIO

Este año se ha repetido el formato de cena-cocktail en el Palacio de Miramar, trasladando la festividad de febrero al mes de junio. Como el año pasado, el tiempo volvió a acompañar.

En estos momentos, os podemos confirmar que en el año 2024 volveremos al Palacio Miramar, y la fecha del evento será el viernes 14 de junio. El formato será similar, aunque es posible que hayan novedades o cambios que se irán comunicando.

A continuación compartimos algunas fotos del evento.



Colegiados que cumplen 30 años de ejercicio en el 2023. De izquierda a derecha: Iñigo Sada, Agustín Cascón, Lorea Eizaguirre, Jose Francisco Navajas (Presidente), Jose María Méndez, Jose María Irigoyen.



Colegiados que se han jubilado en el año 2022. De izquierda a derecha: Yolanda Basurko, Virginia Basurko, Jose Francisco Navajas (Presidente), Elisabet Aguirrebengoa, Luis Irigoyen, Alfonso Larumbe (en nombre de su esposa Reyes Navarro).



Nuevos colegiados en el año 2022. De izquierda a derecha: Nina Camborda (Secretaria), Haizea Sánchez, Ander Anglada, Jon Díez, Jose Francisco Navajas (Presidente), Iker Martín, Marina Matalobos, Aina Moreno.



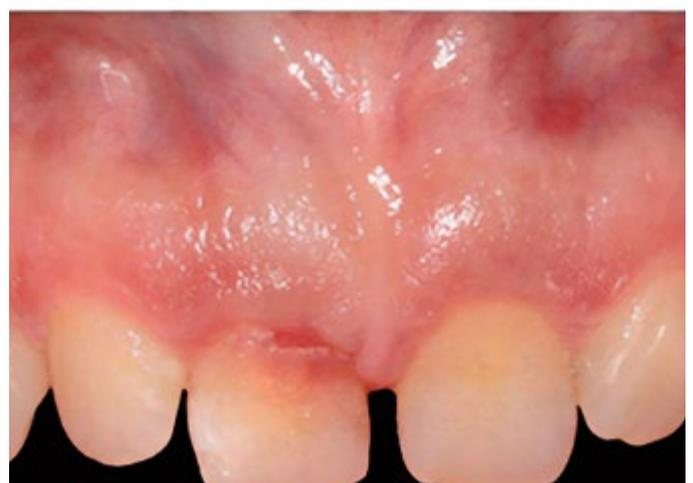

Colegiados voluntarios en la clínica solidaria en el año 2022. De izquierda a derecha: Nina Camborda (Secretaria), Ainara Larrinaga, Leire Menaia, Estitxu Arretxe, Jose Francisco Navajas (Presidente), Laura Navajas, Eneko Areizaga, María José Gomara.





LA TIENDA DEL DENTISTA

TRABAJAMOS PARA BRINDARTE BUENOS PRODUCTOS Y TODOS SUBVENCIONADOS



PORTES GRATUITOS EN COMPRAS A PARTIR DE 120€ (IVA NO INCLUIDO) Aplicable en Península y Baleares

PACK DE 5 PUNTAS DE ULTRASONIDOS (WOODPECKER) COMPATIBLE CON SIRONA

Referencia GS-3



ASOCIADOS COE
70,63€
+IVA

P.V.P.: ~~102,41€~~ + IVA

BOLSAS AUTOADH.9X23CM. 200UD

Referencia ML13205



ASOCIADOS COE
8,11€
+IVA

P.V.P.: ~~10,85€~~ + IVA

ZETA 3 SOFT CLASSIC 2X2,5 L.

Referencia SILIC52



ASOCIADOS COE
43€
+IVA

P.V.P.: ~~76€~~ + IVA

CAJA DE CLAMPS 8 UDS.

Referencia 1552



ASOCIADOS COE
22,04€
+IVA

P.V.P.: ~~31,95€~~ + IVA

RETRACTOR ADULTO SET

Referencia VE40245



ASOCIADOS COE
4,61€
+IVA

P.V.P.: ~~6,17€~~ + IVA

MÁQUINA DE SELLADO CON CALOR SEAL2 DE 240V

Referencia AESTE91



ASOCIADOS COE
467,77€
+IVA

P.V.P.: ~~780€~~ + IVA

PACK DE 7 CAJAS X 100 GUAANTES DE LÁTEX SIN POLVO TALLA S

Referencia PACK OFERTA - GLATEX-S



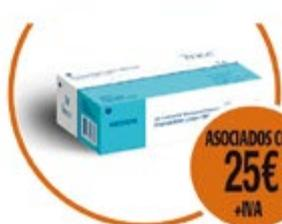

ASOCIADOS COE
25€
+IVA

P.V.P.: ~~49€~~ + IVA

PINZA PARA ORTODONCIA

Referencia 398



ASOCIADOS COE
5,08€
+IVA

P.V.P.: ~~7,37€~~ + IVA

SOMOS DENTISTAS, SOMOS COE - ASÓCIATE POR 10€ AL MES



ASÓCIATE EN: www.circulodeodontologosyestomatologos.es



91 411 97 59

911 636 895

606 097 121

contacta@circulodeodontologosyestomatologos.es



www.dentistascoe.com/blog

www.latiendadeldentista.com



LA ALEACIÓN ES LA FUSIÓN DE UNO O MÁS COMPONENTES PARA CREAR UNO NUEVO CON MEJORES CUALIDADES



PORTES GRATUITOS EN COMPRAS A PARTIR DE 120€ (IVA NO INCLUIDO)
Aplicable en Península y Baleares

TU PARTICIPACIÓN, TU COMPROMISO + LA GESTIÓN = COE

REPOSICIÓN BRACKET METÁLICO 022 ROTH 345 W/H PIEZA N° 44. BOLSA DE 10 UDS.

Referencia repm.022 roth-44



ASOCIADOS COE
6,08€
+IVA

P.V.P.: ~~8,51€~~ + IVA

EXCAVADOR 1.5MM (MANGO SILICONA 10MM OVALSPOON)

Referencia 8095I



ASOCIADOS COE
9,04€
+IVA

P.V.P.: ~~13,11€~~ + IVA

SET CIRUGÍA IMPLANTES ESTÉRIL - II

Referencia SET-CIRUGIA II



ASOCIADOS COE
6€
+IVA

P.V.P.: ~~15,75€~~ + IVA

LIMA DE HUESO SUGERMAN 35/45

Referencia 885



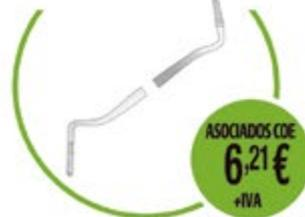

ASOCIADOS COE
6,21€
+IVA

P.V.P.: ~~9,01€~~ + IVA

TURBINA ALEGRA TE-98L2 LUZ LED AUTOGENERADA + ACOPLAMIENTO RQ-54 - W&H

Referencia TIRWHITE98



ASOCIADOS COE
548,65€
+IVA

P.V.P.: ~~1.149€~~ + IVA

M-DRYER EASY PUNTAS PAPEL M-CONIC EASY X2-X3 100U

Referencia ML55672



ASOCIADOS COE
6,69€
+IVA

P.V.P.: ~~11,25€~~ + IVA

SONDA PERIODONTAL CP/15

Referencia ML46541



ASOCIADOS COE
24,94€
+IVA

P.V.P.: ~~33,38€~~ + IVA

M-ZEM TEMPO CEMENTO TEMP. SIN EUGENOL JER. 2X10G

Referencia ML62505



ASOCIADOS COE
24,97€
+IVA

P.V.P.: ~~44,91€~~ + IVA

SOMOS DENTISTAS, SOMOS COE - ASÓCIATE POR 10€ AL MES



ASÓCIATE EN: www.circulodeodontologosyestomatologos.es



91 411 97 59

911 636 895

606 097 121

contacta@circulodeodontologosyestomatologos.es

www.dentistascoe.com/blog

www.latiendadeldentista.com

RESUMEN DE LA ACTIVIDAD DE LA CLÍNICA SOLIDARIA

En el pasado mes de abril, se ofrecieron dos turnos, siendo atendidos tres pacientes.

En mayo, fueron 4 los turnos y 5 los pacientes tratados.

En junio, no se ha podido ofrecer ningún servicio, como tampoco está previsto ninguno en julio en el momento de escribir estas líneas.

Hay por tanto un interés decreciente en los últimos tiempos, y aprovechamos la ocasión para animaros a participar en este bonito proyecto solidario.





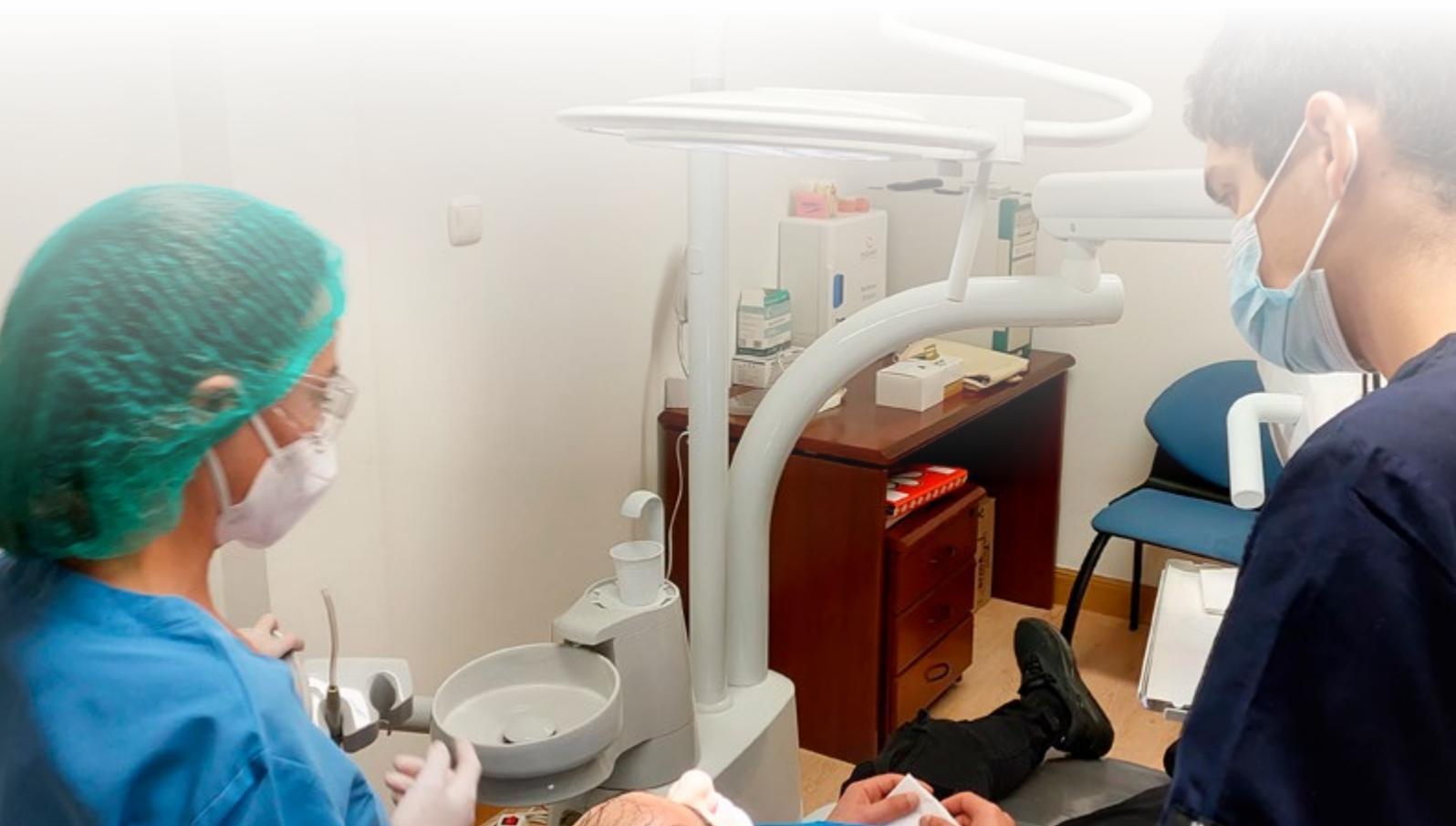

Odontolan
Laboratorio Dental, S.L.

- ✓ PRÓTESIS
- ✓ SOLUCIONES CAD
- ✓ FLUJO DIGITAL
- ✓ MATERIALES ESTRATIFICABLES
- ✓ MONOLÍTICOS
- ✓ NANOCOMPOSITES
- ✓ IMPRESIONES DIGITALES
- ✓ DISEÑO Y PROFESIONALIDAD

PASEO DE TXINGURRI, 21 - 2º DRCHA
20017 SAN SEBASTIAN
☎ 943 401 433
LABORATORIO@ODONTOLAN.COM
WWW.ODONTOLAN.COM



Profesionales de la
prótesis dental de calidad

RPS 36/14

Estamos a su servicio
de lunes a jueves de
8h00 a 19h00 y
viernes de 8h00 a 14h00

Pida su presupuesto ON-LINE >

Laboratorio Dental Urbadent S.L.
Zirkuitu Ibilbidea, nº10 - Local 6
LASARTE-ORIA

Tlf.: (943) 36 69 27

urbadent@laboratoriodentalurbadent.com

Visita nuestra nueva página web
www.laboratoriodentalurbadent.com

Una sonrisa expresa satisfacción

EN URBADENT TRABAJAMOS
PARA CONSEGUIRLA
CON TODAS LAS GARANTÍAS

*Prótesis
fija*

*Prótesis
combinada*

*Prótesis
removible*

*Implanto
prótesis*





ARMONIZACIÓN OROFACIAL.

El pasado 12 de Mayo , visitó nuestra sede colegial la Dra. Esther Fernández-Pacheco para impartir un curso sobre Armonización Orofacial . Fue un curso muy completo en el que la ponente nos expuso de forma clara y concisa el uso del Ácido Hialurónico para el manejo de los tejidos blandos del tercio facial inferior (dejando bien claro que ella No trataba los tejidos de los otros dos tercios faciales). Explicó por qué el material de elección es el Ac. Hialurónico y las diversas técnicas que usa para obtener los mejores y más predecibles resultados en sus tratamientos .

Presentó una serie de casos en vídeo, lo que hizo que el curso fuera muy interactivo y de una gran utilidad práctica para tomar contacto con esta disciplina para los asistentes sin experiencia y para asentar conceptos para aquellos más experimentados . Un gran curso . Muchas gracias Esther



RECONSTRUCCIONES ADHESIVAS EN DIENTES POSTERIORES.

Los días 26 / 27 de Mayo se celebró el citado curso dictado por la Dra. Anais Ramirez. Da la casualidad que se dio una circunstancia muy curiosa. El año pasado Anais dio en el colegio un curso parecido sin la parte práctica.

Tal fue el éxito que tuvo que algunos colegiados volvieron a pedir que diese un curso parecido y con su parte práctica como así fue obteniendo su correspondiente SOLD OUT como con lo/as grandes artistas del panorama musical. Anais es nuestra nueva ROCK AND ROLL STAR.



DESINFECCIÓN DE CONDUCTOS SIN COMPROMETER EL FUTURO DE LOS DIENTES.

Los días 23/24 de Junio se celebró en el colegio el citado curso dictado por el Dr. Sebastian Ortolani. Actualización de conceptos endodónticos que muchas veces se quedan en la gatera arrinconados y guardados que fueron conceptualmente muy bien explicados a los colegiados asistentes.

Una pena quizás las fechas elegidas para el mismo por ser víspera de San Juan con todo lo que conlleva. Intentaremos atinar para la próxima vez.



RURAL KUTXA

1/6

Este número es indicativo del riesgo de producto*, siendo 1/6 indicativo de menor riesgo y 6/6 de mayor riesgo.

Rural Kutxa está adherida al Fondo de Garantía de Depósitos de Entidades de Crédito. El Fondo garantiza los depósitos en dinero hasta 100.000 euros, por entidad y titular.

El reembolso, rescate o la devolución anticipada de una parte o de todo el principal invertido están sujetos a comisiones o penalizaciones.

Vuelve a *creer* en tus ahorros. Y hazlos *crecer*.



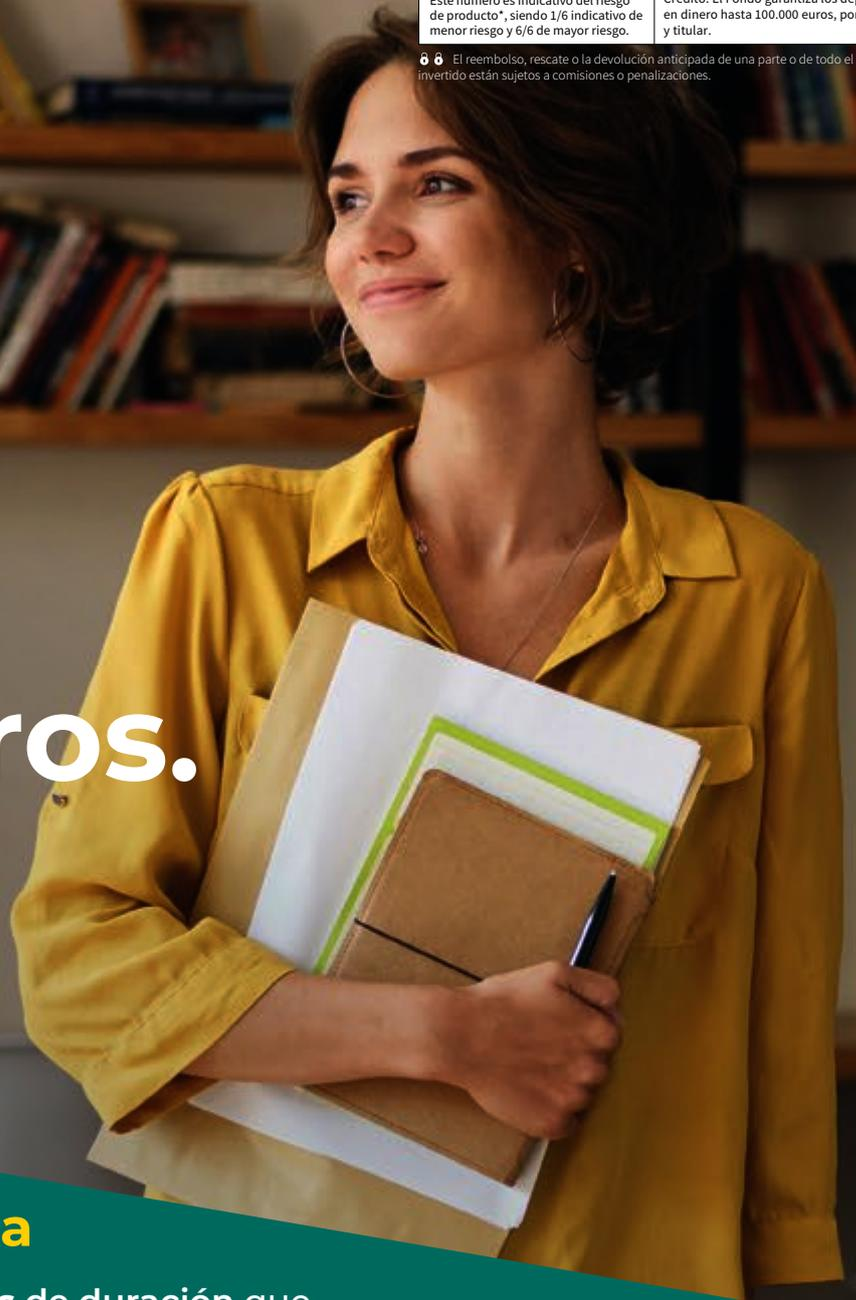

Depósito Rural Kutxa

Depósito a plazo fijo de **18 meses** de duración que remunera tus ahorros de forma creciente, con una **TAE del 1,926%** de la siguiente manera:



PRIMER SEMESTRE:

TIN 1,50%

SEGUNDO SEMESTRE:

TIN 1,75%

TERCER SEMESTRE:

TIN 2,50%

Plazo: **18 meses**

Liquidación
semestral de intereses

TAE 1,926%

www.ruralkutxa.com



Propuesta válida hasta el 31/12/2023 para personas físicas de edad igual o superior a 18 años. Ejemplo para un depósito de 100.000 euros con fecha de inicio 1/5/2023: liquidará 750 euros de intereses brutos el 1/11/2023, 875 euros de intereses brutos el 1/5/2024 y 1.250 euros de intereses brutos, además de los 100.000 euros de principal, el 1/11/2024, haciendo un total de intereses abonados de 2.875 euros brutos. La comisión de cancelación anticipada es del 1%.

Prevención, diagnóstico y tratamiento de las enfermedades periimplantarias

Dres. Eduardo Montero e Ignacio Sanz-Sánchez
Curso teórico

VIERNES, 15 de SEPTIEMBRE: 9:30-14:00 y de 15:00-19:00

PRECIO

Curso teórico: 150€

Gratis nuevas altas (primera colegiación) en los dos últimos años



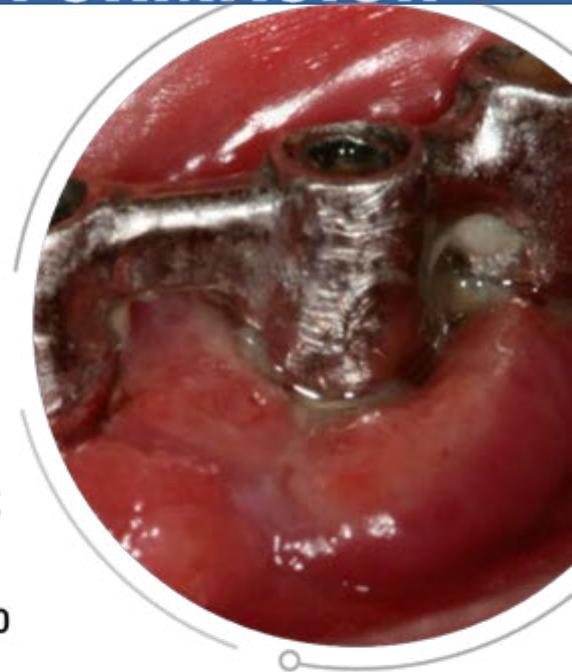

PROGRAMA

9:30-11:00 Dr. Eduardo Montero

-Clasificación de las enfermedades periimplantarias. Diferencias entre dientes e implantes.

-Diagnóstico y prevalencia de las enfermedades periimplantarias. Morfología de los defectos periimplantarios.

-Etiopatogénesis de las enfermedades periimplantarias.

11:00-11:30. Dres. Eduardo Montero e Ignacio Sanz Sánchez

Seminario interactivo de casos clínicos: diagnóstico de enfermedades periimplantarias.

11:30- 12:00 Coffee Break

12:00-14:00 Dr. Ignacio Sanz-Sánchez

-Tratamiento No quirúrgico de la periimplantitis. Métodos físicos y químicos en la descontaminación de superficies periimplantarias.

-Tratamiento quirúrgico de la periimplantitis: Cirugías de acceso, resectiva, regenerativa y combinada.

14:00- 15:00 Comida

15:00-16:30 Dr. Eduardo Montero

-Complicaciones estéticas en implantes: Tratamiento de las dehiscencias mucosas.

-Explantación de implantes. Cirugía reconstructiva tras el fracaso de implantes.

16:30-17:00 Coffe Break

17:00-18:00 Dres. Eduardo Montero e Ignacio Sanz Sánchez

-Seminario interactivo de casos clínicos: tratamiento enfermedades periimplantarias.

18:00-19:00 Dr. Ignacio Sanz-Sánchez

-Prevención de la periimplantitis: mantenimiento periimplantario contemporáneo.

PONENTES

Dr. Eduardo Montero

- Licenciatura en Odontología. Universidad Complutense de Madrid (UCM).
- Máster en Ciencias en Periodoncia e Implantología (UCM).
- Certificado de Finalización de Formación Especializada (CCST) en Periodoncia por la Federación Europea de Periodoncia (EFP).
- Doctorado con Mención Internacional (UCM) y Premio Extraordinario de Doctorado.
- Diploma de Postgrado en Estadística en Ciencias de la Salud y Máster en Metodología de la Investigación. Universidad Autónoma de Barcelona (UAB).
- Profesor Asociado de Periodoncia. Facultad de Odontología (UCM).
- Coordinador del Máster en Periodoncia e Implantología (UCM).
- Miembro del Grupo de Investigación ETEP (Etiología y Terapia de las Enfermedades Periodontales y Periimplantarias).
- Coordinador del Grupo de Trabajo de la Sociedad Española de Periodoncia (SEPA) y la Sociedad Española de Diabetes (SED) Miembro del Consejo de Expertos de la Fundación de Osteología Miembro del Comité de Educación de la Asociación Europea de Osteointegración (EAO).
- Práctica clínica limitada a periodoncia e implantología en Madrid, España.



Dr. Ignacio Sanz-Sánchez

- Licenciatura en Odontología en la Universidad Complutense de Madrid. Finalización de los estudios en junio del 2006.
- Máster oficial en Ciencias Odontológicas por la Universidad Complutense de Madrid. Finalización de los estudios en septiembre del 2008.
- Magíster en Periodoncia por la facultad de Odontología de la Universidad Complutense de Madrid. 2007-2010.
- Certificado en Periodoncia por "The Board of the postgraduate education comitee of the European Federation of Periodontology.
- Especialista en Endodoncia Microscópica. Título otorgado por Borja Zabalegui. Bilbao, Marzo 2011-Febrero 2012.
- Beca predoctoral de Formación del Profesorado Universitario (FPU) de la UCM de 2009 a 2012.
- Publicaciones en revistas nacionales e internacionales.
- Conferenciante a nivel nacional e internacional.
- Práctica privada en periodoncia, implantes y endodoncia.
- Profesor colaborador del master de Periodoncia e implantes de la UCM.



Actualización en Odontopediatría

Dra. Virginia Franco Varas
Curso teórico

Precio de inscripción: 100€

Gratis nuevas altas (primera colegiación) en los dos últimos años



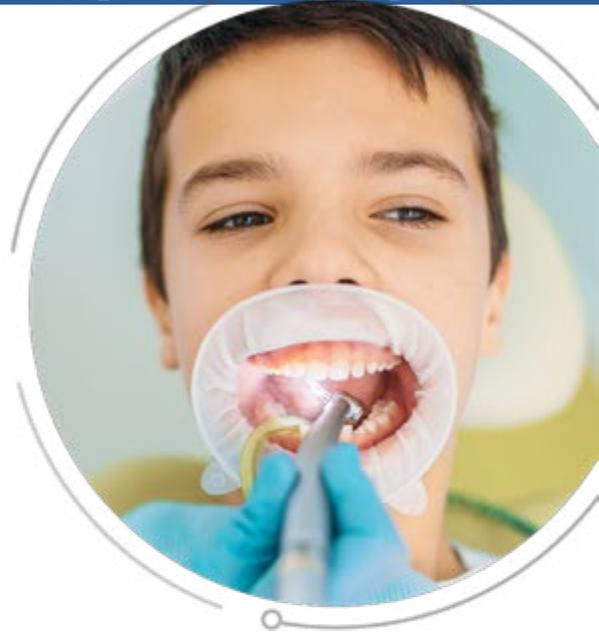

PROGRAMA

VIERNES, 6 de OCTUBRE:

15:30-19:30

Bases psicológicas para el **manejo de conducta del paciente infantil**. ¿Qué hay de nuevo en la Infancia del siglo XXI después de la pandemia?

Caries Temprana de la Infancia (CTI). Diagnóstico y tratamiento de las lesiones de mancha blanca y en dentina (ICDAS).

Cariología y nuevos materiales. Flúor, Remineralización y antibacterianos.

Remoción selectiva del tejido careado vs Remoción completa; hasta la técnica de Hall.

Tratamientos pulpares en dentición temporal (pulpotomía vs pulpectomía). Técnicas y nuevas tendencias en materiales.

Aplicación Clínica de los Ionómeros de Vidrio en Odontología Infantil.

SÁBADO, 7 de OCTUBRE:

9:00-13:00

HMI. Hipomineralización Molar-Incisivo. Diagnóstico, Etiología y problemática clínica.

Manejo clínico del HMI. Enfoque mínimamente invasivo restaurador.

Materiales Bioactivos. La revolución en la Odontología

Tratamiento estético mínimamente invasivo en dientes anteriores con HMI.

PRESENTACIÓN

El curso contempla los contenidos más relevantes de la especialidad de Odontopediatría, enfocados con una secuencia lógica comenzando con el manejo de la conducta del paciente infantil, seguido de la patología más frecuente como es la Caries temprana de la infancia, desde la aplicación de nuevos paradigmas en su manejo (remoción selectiva vs remoción completa), tratamientos pulpares en dentición temporal y daremos las pautas más actuales de manejo clínico del actual reto en odontopediatría, como es la Hipomineralización Molar-incisivo (HMI) con un enfoque mínimamente invasivo de restauración en molares y estético en incisivos.

Todo con una base científica del más alto nivel y con un enfoque práctico para su aplicación clínica diaria.

PONENTE

Dra. Virginia Franco Varas



Titulación Académica

- Licenciada de Grado en Odontología por la Universidad del País Vasco (1995-2000)
- Doctora en Odontología por la Universidad del País Vasco (2011)
- Formación Postgrado en Endodoncia Clínica y Microscópica
- Formación Postgrado Odontopediatría
- Formación Postgrado Dolor Orofacial y Disfunción de la Articulación Temporomandibular
- Profesora Asociada, Odontopediatría y Práctica Integrada Infantil. Universidad del País Vasco desde 2007
- Directora y profesora en Programa de Formación de Expertos en Odontología Infantil y Ortopedia (FOII) en Centro de Odontología Microscópica, COMI
- Dictante de cursos y conferencias a nivel nacional e internacional
- Autora de Comunicaciones Científicas en Congresos Nacionales, habiendo obtenido varios premios
- Autora de Publicaciones en Revistas Científicas indexadas
- Presidenta Comité organizador XI Congreso Nacional de la Sociedad Española de Odontología Infantil Integrada, SEOII (Palencia 2019)
- Presidenta de la Sociedad Española de Odontología Infantil Integrada desde 2022
- Miembro Titular de la Sociedad Española de Odontología Infantil Integrada
- Miembro de la Sociedad Española de Odontopediatría (SEOP), de la Asociación Española de Endodoncia (AEDE) y de la Sociedad Española de Epidemiología y Salud Pública Oral (SESPO)
- Directora Responsable Asistencial Clínica Dental Villamuriel. Práctica Privada. Palencia y Burgos

LUGAR: Salón de Actos del Colegio de Dentistas de Gipuzkoa.
C/Zabaleta 40, bajo. 20002 – Donostia – San Sebastián

MICROCIRUGÍA CON ABORDAJE VISTA PARA CUBRIMIENTO DE RECESIONES MÚLTIPLES

Dr. Alfonso Gil López-Areal
Curso teórico

Sábado, 28 de octubre:

9:30 a 14:00 horas

PRECIO: 100€.

Gratis nuevas altas (primera colegiación) en los dos últimos años



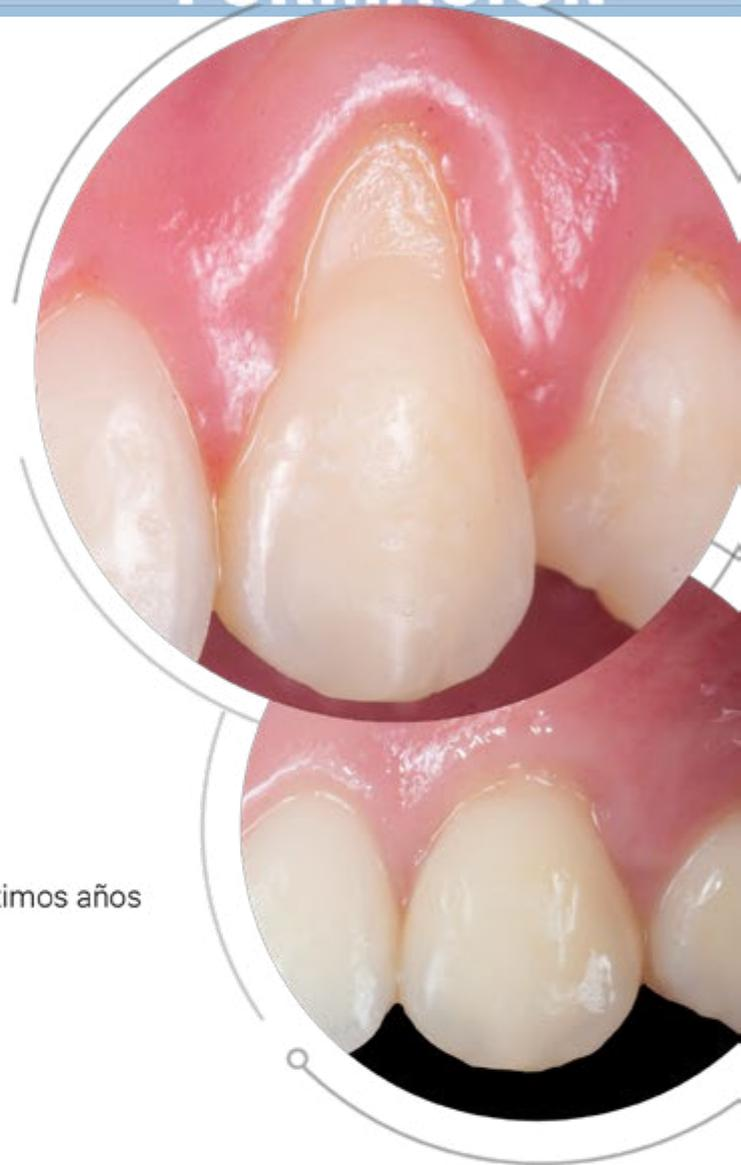

PROGRAMA

SÁBADO:

○ 09:30-11:00

Etiología, factores de riesgo, clasificación y evolución de las técnicas de cubrimiento radicular.

○ 11:00-12:00

Pasos quirúrgicos de la Técnica VISTA y evidencia científica.

○ 12:30-13:00

Uso de materiales para injertos de tejido blando (autógeno, L-PRF®, MDA, matricescolágenas).

○ 13:00-14:00

Presentación de casos clínicos: Recesiones sobre dientes tratados con VISTA.



PRESENTACIÓN

VISTA tiene una gran variedad de aplicaciones en cubrimiento de raíces sobre dientes, cubrimiento de dehiscencias de mucosa periimplantaria, regeneración periodontal y periimplantaria y aumento de volumen.

Este Curso ofrecerá experiencia práctica, técnica y clínica con aplicaciones avanzadas de VISTA para la reconstrucción de tejidos blandos periodontales y periimplantarios.

PONENTE Dr. Alfonso Gil López-Areal

- Especialista en Periodoncia-Implantología por la Universidad del Sur de California (USC) (2013-2016).
- Especialista en Implantología Oral por la Universidad de California Los Ángeles (UCLA) (2016-2017).
- Diplomate de la American Board of Periodontology (2017).
- Doctorado (PhD) por la Universidad Internacional de Catalunya (2019).
- Especialista en Estética y Rehabilitación Oral por la Universidad de Zurich (2017-2022).
- Editor Jefe de la revista estética internacional: International Journal of Esthetic Dentistry.
- El Dr. Gil da cursos clínicos avanzados y es ponente nacional internacional. Es miembro de las sociedades SEPA, SEPES, EAO, EAED y AAP. Ha recibido multiple Premios y Becas (Proclinic y La Caixa) por su trabajo clínico y sus proyectos de investigación sobre implantes dentales, prótesis fija y cirugía mucogingival.



LUGAR: Salón de Actos del Colegio de Dentistas de Gipuzkoa.
C/Zabaleta 40, bajo. 20002 – Donostia – San Sebastián

▶▶▶ INSCRIPCIONES



Indicar: Nombre, dos apellidos, teléfono y email.

Enviar datos a: coeg@coeg.eu o por **WhatsApp (606 26 51 44)**
o llamar al **943 29 76 90**.

FORMA DE PAGO

Colegiados de Gipuzkoa: Domiciliación en la cuenta habitual / transferencia bancaria / pago con tarjeta.

Colegiados de otra provincia: Ingreso por transferencia 15 días antes del curso y enviar justificante por email coeg@coeg.eu

Número de cuenta: ES66 2095 5039 9210 6352 5363

IMPORTANTE

En el caso de no poder acudir, se debe de comunicar antes del curso. Si no hubiera comunicación previa, al menos con 48 horas de antelación, se le cobrará el importe íntegro del curso.

El Colegio solicita **acreditación al Consejo Vasco de Formación Continuada**. Para ser merecedor de la acreditación, el

asistente tendrá que **firmar al principio y final del curso** la hoja de control de asistencia, y **superar el cuestionario tipo test, con el 70% de aciertos** que exige el Consejo Vasco de Formación Continuada.

Entendemos que se hace pesado, pero son los requisitos que nos exige dicho Consejo.

RECORDAMOS

Bonus de formación: Al final del año, se calculará el número de cursos de Formación a los que ha asistido cada colegiado y cuyos cuestionarios tipo test haya superado con el 70% de aciertos.

En función de ello, **se asignará a cada colegiado un bonus** que será un porcentaje a devolver al colegiado sobre todas las cuotas colegiales que haya abonado en el año.

NOTA: Los cursos teóricos-prácticos tienen que realizarse en su totalidad para que sean bonificables.

Por otro lado, **los colegiados que participen en la clínica solidaria** obtendrán la asistencia gratuita a un curso teórico organizado por el Colegio, por cada servicio de un día completo (o dos medios días).



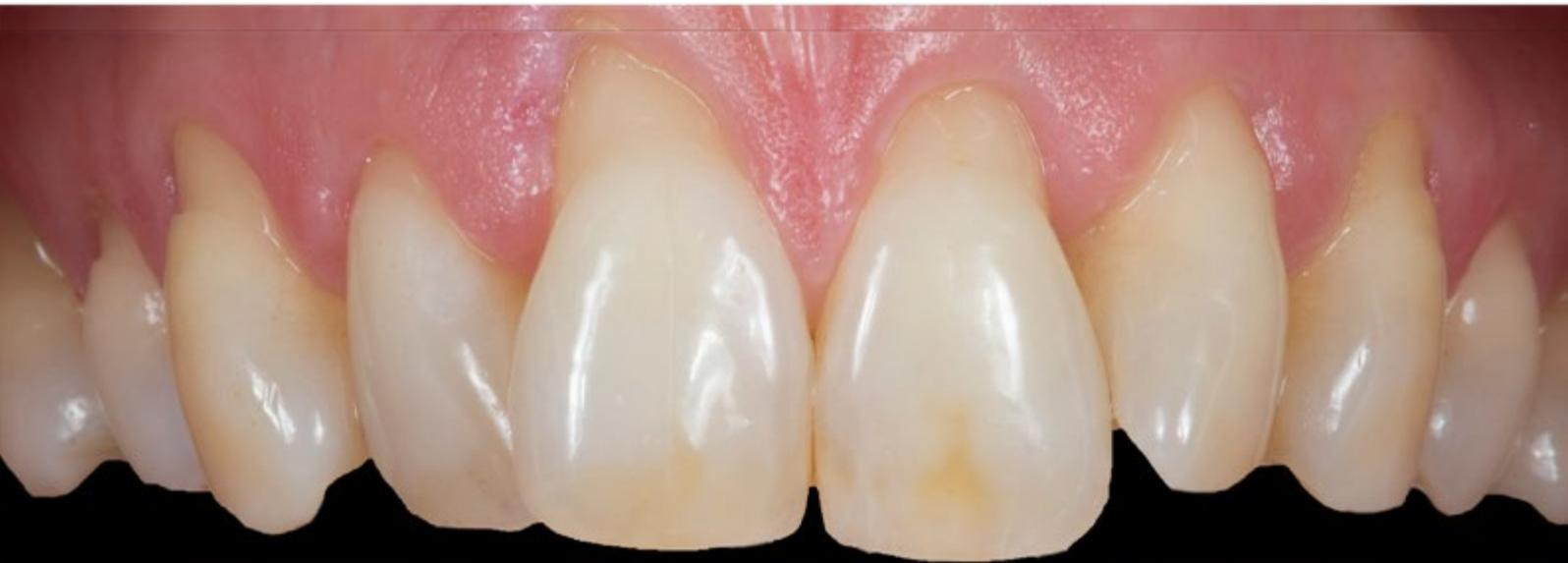

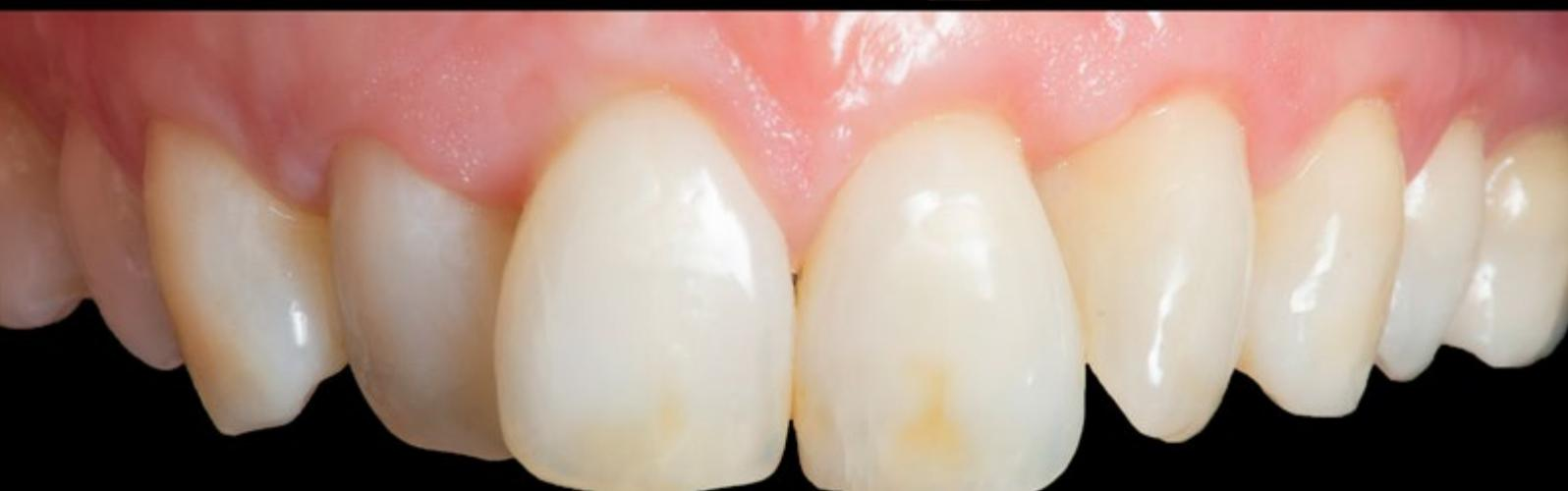

TRATAMIENTO DE LA REABSORCIÓN CERVICAL INVASIVA



Dra Águeda Gato López

Licenciatura en Odontología en Universidad Europea Miguel de Cervantes (Valladolid) (2014 –2019)

Máster Cirugía Bucal e Implantología en Universidad Francisco de Vitoria (Madrid) sept 2019 – enero 2021

Máster Endodoncia y Odontología Restauradora en Universidad Europea Miguel de Cervantes (Valladolid) octubre 2020 – junio 2021

Introducción: La reabsorción dental es una pérdida de tejido duro como resultado de la acción de los odontoclastos. Se clasifica según su localización. La reabsorción cervical invasiva (ICR) es una forma poco común de reabsorción externa, puede ocurrir en cualquier diente. Su localización es a nivel subepitelial y su naturaleza es invasiva conduciendo a una pérdida progresiva y destructiva del tejido duro dental (cemento y dentina) como resultado de la acción odontoclástica. Sus características se asemejan a las de la reabsorción interna, que cursa con la aparición de una coloración rosada. Es uno de los tipos de reabsorción externa menos comprendidos y ha sido descrita por Heithersay, quien prefirió denominarla reabsorción cervical invasiva.

Objetivos: Revisar los protocolos de tratamiento de la reabsorción cervical invasiva. Conocer las diferentes técnicas utilizadas para tratar los diferentes grados de la reabsorción.

Material y métodos: Se emplearon revisiones bibliográficas y casos clínicos encontrados en las bases de datos de PubMed, JOE y la IEJ. En el apartado de resultados se muestra una tabla para agrupar los casos clínicos.

Resultados: El tratamiento se ha centrado en la eliminación de las células clásticas para detener el proceso de reabsorción y restaurar el diente para mantener su integridad. Los objetivos del tratamiento es la detención del proceso de reabsorción, restaurar la superficie radicular dañada,

evitar una mayor reabsorción, mejorar la estética del diente (en los casos en los que la reabsorción haya llevado a una mancha rosada) y prevenir la recurrencia de la ECR.

Conclusión: El tratamiento de la reabsorción cervical invasiva (ICR) se presenta como un desafío para el odontólogo. El pronóstico del tratamiento depende de la extensión del proceso de reabsorción. La mayoría de los estudios son informes de casos y es necesario un seguimiento en muestras de mayor tamaño y a más largo plazo para evaluar el éxito del tratamiento de este tipo de lesiones. La detección temprana es esencial para manejar con éxito la ECR.

La reabsorción dental es una pérdida de tejido duro como resultado de la acción de los odontoclastos. Se clasifica según su localización. La reabsorción cervical invasiva (ICR) es una forma poco común de reabsorción externa, puede ocurrir en cualquier diente. Su localización es a nivel subepitelial y su naturaleza es invasiva conduciendo a una pérdida progresiva y destructiva del tejido duro dental (cemento y dentina) como resultado de la acción odontoclástica. Sus características se asemejan a las de la reabsorción interna, que cursa con la aparición de una coloración rosada. Es uno de los tipos de reabsorción externa menos comprendidos y ha sido descrita por Heithersay, quien prefirió denominarla reabsorción cervical invasiva.

En 1994, Heithersay introdujo el término de ICR para poder definir este

tipo de reabsorción externa. Según las investigaciones que realizó las reabsorciones externas pueden clasificarse de la siguiente manera:

Traumatismo inducido: en estos casos eliminando la causa se detiene la progresión de la lesión.

Infección inducida: en este caso al ser también inducida eliminando la causa se conseguiría detener la progresión de la lesión.

Hiperplásico invasivo: siendo este el más difícil de tratar, requieren la eliminación completa del tejido de reabsorción para evitar la recidiva de la lesión. (3)

Clasificación según Heithersay:

Tipo 1: pequeña lesión de reabsorción invasiva cerca del área cervical con poca penetración en la dentina.

Clase 2: lesión de reabsorción invasiva bien definida que ha penetrado cerca de la cámara pulpar coronal pero muestra poca o ninguna extensión hacia la dentina radicular.

Clase 3: invasión más profunda de la dentina por reabsorción de tejido que no solo afecta a la dentina coronal, sino que también se extiende al tercio coronal de la raíz.

Clase 4: gran proceso de reabsorción invasivo que se ha extendido más allá del tercio coronal de la raíz.

Signos clínicos y radiológicos:

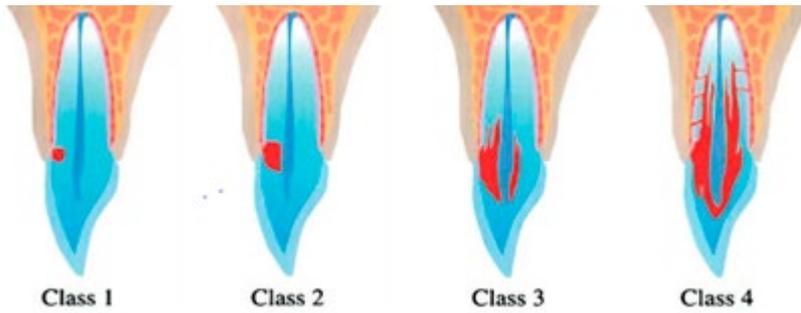

Ilustración 1. Datos de Heithersay GS. Características clínicas, radiológicas e histopatológicas de la resorción cervical invasiva. Quintessence Int 1999; 30: 27–37.

- Ubicado en la región cervical del diente
- El paciente/odontólogo puede notar una mancha rosada
- El diente suele responder positivamente a las pruebas de vitalidad a menos que haya afectación pulpar (en casos muy avanzados), sangrado espontáneo y sondaje.
- Bordes afilados y adelgazados alrededor de la cavidad de la reabsorción.
- Detectado como hallazgo casual radiológico porque el diente suele ser asintomático
- Varía desde una radiolucidez de ubicación asimétrica con márgenes irregulares en la región cervical/proximal del diente hasta una radiolucidez uniforme redonda centrada sobre la raíz.
- Lesiones tempranas aspecto radiotransparente
- Las lesiones avanzadas pueden tener un aspecto moteado debido a la lesión fibroósea. El conducto radicular debe estar visible e intacto (lo que indica que la lesión es externa). (4)

ortodóntica de la raíz. Tiene como objetivo exponer la lesión para facilitar su restauración. Los inconvenientes son la duración del tratamiento y el alto coste. (14)

Cuando las lesiones son de clase I y II el tejido de reabsorción es de carácter fibrovascular y la pulpa está protegida por la barrera protectora de dentina y predentina. Los métodos de tratamiento consisten en legrar el tejido activo de

la cavidad de reabsorción y restaurar el defecto con un material de restauración adecuado. Se ha descrito un método alternativo que emplea la aplicación tópica de ácido tricloroacético al 90%, seguido de un legrado y su restauración. La ventaja de este material es la detención del sangrado debido a la necrosis por coagulación que produce, volviendo al tejido vascular avascular. Si al retirar el tejido de reabsorción hay una afectación pulpar, se debe realizar el tratamiento de endodoncia accediendo al canal a través de la cavidad de la reabsorción para eliminar la menor cantidad de estructura dental remanente. (2)

Cuando las lesiones son de clase III y IV, el tratamiento presenta mayores desafíos debido a las características infiltrativas y fibroóseas de la lesión de reabsorción. El tejido de la lesión crea unos canales interconectados que rodean el conducto radicular y se infiltran en la dentina radicular y se comunican con el ligamento



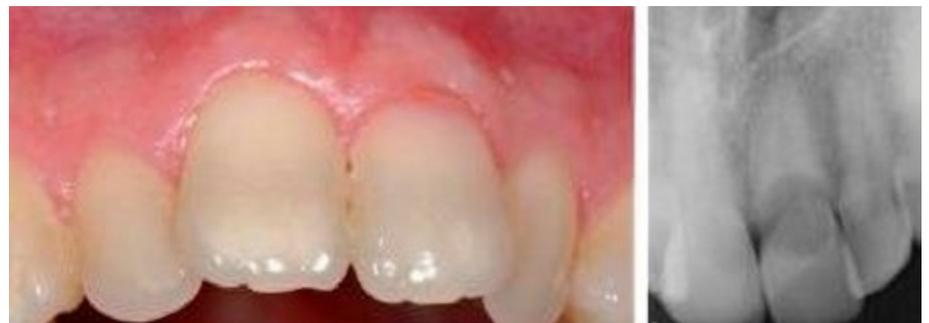

(Patel, 2009)

Las opciones de tratamiento para la ECR incluyen:

Abordaje quirúrgico: se realiza con o sin alargamiento coronario según sea necesario para mejorar la restaurabilidad de la pieza, y la lesión se sella con MTA. La eliminación de gran cantidad de hueso empeora el pronóstico periodontal, sobre todo en los casos de clase IV.

Abordaje interno no quirúrgico: se usa ácido tricloroacético para limpiar la lesión y se utiliza cemento de silicato de calcio (CEM) para obturar el conducto.

Abordaje externo: se emplea extrusión



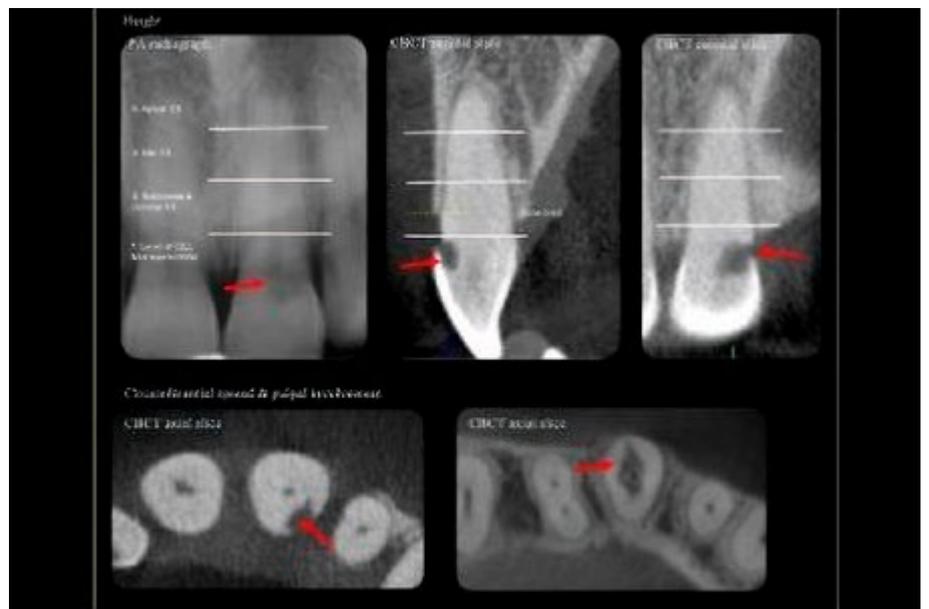

(Patel, 2018)

periodontal. El protocolo de actuación es el mismo que en las clases I y II con la aplicación de ácido tricloroacético al 90%, seguido de un legrado y de la endodoncia y su posterior sellado. En ocasiones, la extrusión ortodóntica puede ayudar a la hora de restauración del defecto para permitir un mejor acceso. (2)

Las reabsorciones de clase IV plantean dificultades terapéuticas y unas bajas tasas de éxito. Se ha informado que el

reemplazo prostodóntico es, en general, la opción preferida. El tratamiento debe realizarse siempre que no comprometa al hueso de soporte. Otra opción terapéutica para estos casos es dejarlo sin tratar si no hay sintomatología. Sin embargo, esto puede causar afectación ósea debido a una infección periodontal secundaria. (2)

El manejo quirúrgico de estas lesiones engloba al colgajo periodontal, el legrado, la restauración del defecto y la reposición

del colgajo a su posición original. El reajuste periodontal con resinas es poco probable pero hay evidencia de que con el MTA si se podría conseguir. (2)

El tratamiento de la reabsorción cervical invasiva (ICR) se presenta como un desafío para el odontólogo. El pronóstico del tratamiento depende de la extensión del proceso de reabsorción y de las habilidades del operador.

La mayoría de los estudios son informes de casos y es necesario un seguimiento en muestras de mayor tamaño y a más largo plazo para evaluar el éxito del tratamiento de este tipo de lesiones.

La detección temprana es esencial para manejar con éxito la ECR.

1. Patel S, Mavridou AM, Lambrechts P, Saberi N. External cervical resorption-part 1: histopathology, distribution and presentation. Vol. 51, International Endodontic Journal. Blackwell Publishing Ltd; 2018. p. 1205–23.
2. Heithersay GS. Management of tooth resorption. Aust Dent J. 2007;52(1 SUPPL.).
3. Espona J, Roig E, Durán-Sindreu F, Abella F, Machado M, Roig M. Invasive Cervical Resorption: Clinical Management in the Anterior Zone. J Endod [Internet]. 2018 Nov 1 [cited 2021 Apr 13];44(11):1749–54. Available from: <http://www.jendodon.com/article/S0099239918305168/fulltext>
4. Patel S, Kanagasingam S, Pitt Ford T. External Cervical Resorption: A Review. Vol. 35, Journal of Endodontics. 2009. p. 616–25.
5. Hiremath H, Yakub SS, Metgud S, Bhagwat S V, Kulkarni S. Invasive Cervical Resorption: A Case Report. J Endod [Internet]. 2007 Aug 1 [cited 2021 Apr 13];33(8):999–1003. Available from: <http://www.jendodon.com/article/S0099239907001744/fulltext>
6. Smidt A, Nuni E, Keinan D. Invasive Cervical Root Resorption: Treatment Rationale with an Interdisciplinary Approach. J Endod [Internet]. 2007 Nov 1 [cited 2021 Apr 13];33(11):1383–7. Available from: <http://www.jendodon.com/article/S009923990700711X/fulltext>
7. Mavridou AM, Bergmans L, Barendregt D, Lambrechts P. Descriptive Analysis of Factors Associated with External Cervical Resorption. J Endod [Internet]. 2017 Oct 1 [cited 2021 Apr 13];43(10):1602–10. Available from: <http://www.jendodon.com/article/S0099239917307045/fulltext>
8. Estevez R, Aranguren J, Escorial A, De



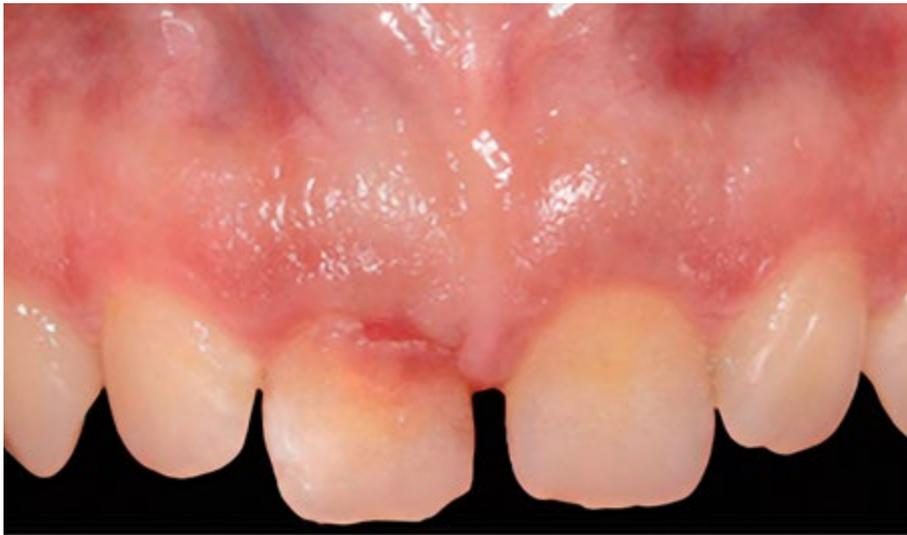

Figura 1. Aspecto inicial de la lesión provocada por la reabsorción cervical invasiva.

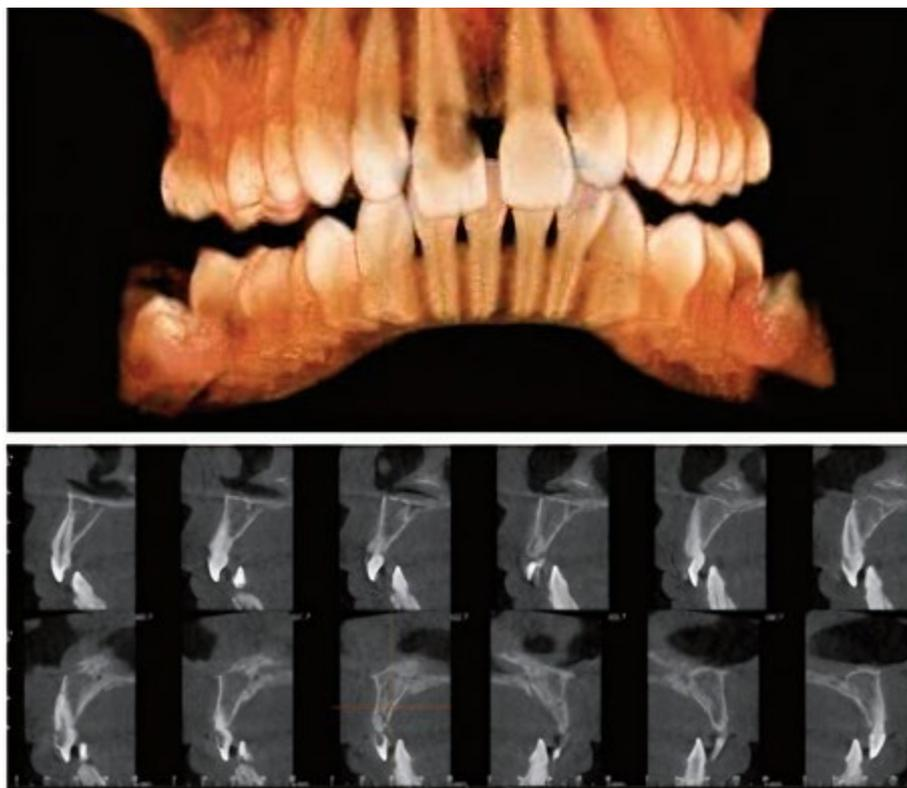

Figura 2. Cortes sagitales de CBCT donde se aprecia la extensión de la lesión.

Gregorio C, De La Torre F, Vera J, et al. Invasive cervical resorption class III in a maxillary central incisor: Diagnosis and follow-up by means of cone-beam computed tomography. *J Endod* [Internet]. 2010 Dec 1 [cited 2021 Apr 26];36(12):2012–4. Available from: <http://www.jendodon.com/article/S0099239910006709/fulltext>

9. Patel S, Foschi F, Mannocci F, Patel K. External cervical resorption: a three-dimensional classification. Vol. 51, *International Endodontic Journal*. Blackwell Publishing Ltd; 2018. p. 206–14.

10. Jebril BDS A, Aljamani BDS MFDS RCS MEndo RCS DDSc S, Jarad BDS MFDS RCS MEndo RCS FDS RCS FHEA ITI Fellow F. The

Surgical Management of External Cervical Resorption: A Retrospective Observational Study of Treatment Outcomes and Classifications. 2020 [cited 2021 May 3]; Available from: <https://doi.org/10.1016/>

11. Patel S, Foschi F, Condon R, Pimentel T, Bhuvu B. External cervical resorption: part 2 - management. *Int Endod J* [Internet]. 2018 Nov 1 [cited 2021 May 5];51(11):1224–38. Available from: <http://doi.wiley.com/10.1111/iej.12946>

12. Goodell KB, Mines P, Kersten D. Impact of Cone-beam Computed Tomography on Treatment Planning for External Cervical Resorption and a Novel Axial Slice-based Classification System. 2017 [cited 2021 May 16];

Available from: <https://doi.org/10.1016/j.joen.2017.10.001>

13. Rotondi O, Waldon P, Kim SG. The Disease Process, Diagnosis and Treatment of Invasive Cervical Resorption: A Review. [cited 2021 May 15]; Available from: www.mdpi.com/journal/dentistry

14. Krug R, Soliman S, Krastl G. Intentional Replantation with an Atraumatic Extraction System in Teeth with Extensive Cervical Resorption. *J Endod*. 2019 Nov 1;45(11):1390–6.

15. Schwartz RS, Robbins JW, Rindler E. Management of invasive cervical resorption: Observations from three private practices and a report of three cases. *J Endod* [Internet]. 2010 Oct 1 [cited 2021 Apr 26];36(10):1721–30. Available from: <http://www.jendodon.com/article/S0099239910005145/fulltext>

16. Salzano S, Tirone F. Conservative nonsurgical treatment of class 4 invasive cervical resorption: A case series. *J Endod* [Internet]. 2015 Nov 1 [cited 2021 Apr 27];41(11):1907–12. Available from: <http://www.jendodon.com/article/S0099239915006913/fulltext>

17. Yilmaz HG, Kalender A, Cengiz E. Use of Mineral Trioxide Aggregate in the Treatment of Invasive Cervical Resorption: A Case Report. *J Endod*. 2010 Jan;36(1):160–3.

18. Doyon GE, Dumsha T, Von Fraunhofer JA. Fracture resistance of human root dentin exposed to intracanal calcium hydroxide. *J Endod* [Internet]. 2005 Dec 1 [cited 2021 Apr 27];31(12):895–7. Available from: <http://www.jendodon.com/article/S0099239906611163/fulltext>

19. Bortoluzzi EA, Souza EM, Reis JMSN, Esberard RM, Tanomaru-Filho M. Fracture strength of bovine incisors after intra-radicular treatment with MTA in an experimental immature tooth model. *Int Endod J* [Internet]. 2007 Sep 1 [cited 2021 Apr 27];40(9):684–91. Available from: <http://doi.wiley.com/10.1111/j.1365-2591.2007.01266.x>

20. Hatibović-Kofman Š, Raimundo L, Zheng L, Chong L, Friedman M, Andreasen JO. Fracture resistance and histological findings of immature teeth treated with mineral trioxide aggregate. *Dent Traumatol* [Internet]. 2008 Jun 1 [cited 2021 Apr 27];24(3):272–6. Available from: <http://doi.wiley.com/10.1111/j.1600-9657.2007.00541.x>

21. Asgary S, Nourzadeh M, Verma P, Hicks ML, Nosrat A. Vital Pulp Therapy as a Conservative Approach for Management of Invasive Cervical Root Resorption: A Case Series. *J Endod* [Internet]. 2019 Sep 1 [cited 2021 Apr 29];45(9):1161–7. Available from: <https://pubmed.ncbi.nlm.nih.gov/31303274/>



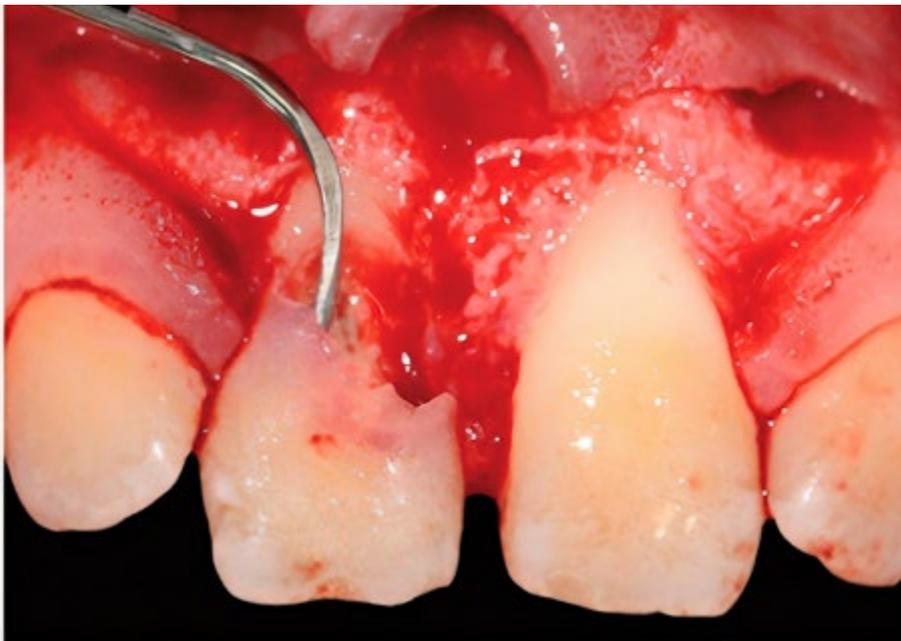

Figura 3. Eliminando el tejido de granulación tras un abordaje quirúrgico.

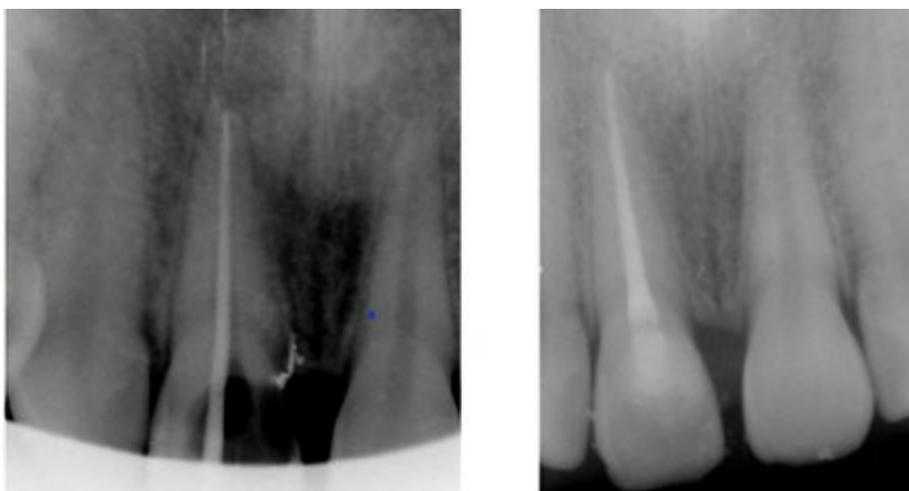

Figura 4. Radiografía de conometría y de obturación final.

DENTISTAS

OFERTA

Clínica dental en Pamplona precisa incorporar odontólogo general. Condiciones y horario a convenir. Interesados mandar CV al correo electrónico: voscdental@gmail.com

Se necesita odontólogo/a general. Clínica Dental Provedo de Mendavia (Navarra) necesita incorporar a su plantilla un odontólogo/a general, valorable experiencia en digital. Interesados enviar curriculum a: info@clinicaprovedo.com.

Se necesita odontólogo/a generalista para clínica dental en Donosti. Clínica consolidada desde hace 8 años. Se ofrece contrato mercantil y flexibilidad de agenda en jornadas y días. Se valorará experiencia en odontopediatría, contacto contactoanunciocoeg@gmail.com

Se necesita ODONTOLOGO GENERAL para clínica dental en ERMUA. Media jornada con horario a convenir y buenas condiciones económicas. Interesados enviar CV: clinicadental2244@gmail.com

Clínica dental en Eibar selecciona odontólogo para trabajar lunes, martes y viernes. Enviar cv: c.dental2023@gmail.com

Clínica dental en Donosti selecciona ortodoncista para trabajar un día a la semana. Enviar cv: c.dental2023@gmail.com

Clínica dental ubicada en Beasain, precisa incorporación inmediata a su equipo de un odontólogo general y conservadora a jornada completa. Se necesita gente con ganas de formar parte del equipo, responsable, multidisciplinar y preferiblemente que sepa defenderse con el euskera. Interesados podéis contactar a través del siguiente correo: horzkari@gmail.com

Se necesita odontólogo/a con conocimientos de conservadora y endodoncia para una clínica dental ubicada en Arrasate. Interesados/as contacten a la siguiente dirección de email: i.arando@hotmail.com

Clínica dental en ERMUA necesita ENDODONCISTA. Interesados enviar CV a: clinicadental2244@gmail.com

Se necesita ODONTOLOGO/A con experiencia para la zona de Donostialdea. Mandar curriculum a : hortzaginklinica@gmail.com

Clínica dental multidisciplinar con mas de 30 años de experiencia en Andoain Precisa odontolog@ general para realizar funciones de odontología conservadora, endodoncia y odontopediatría. Interesados enviar curriculum a info@cdleizaran.com

Clínica dental en oarsoaldea precisa cubrir un puesto de: 1 Odontólogo/a. Funciones a realizar, odontología Conservadora, endodoncia y Odontopediatría. En un inicio sería para una o dos jornadas a la semana, con posibilidad de ir aumentando en un futuro. Interesad@s enviar CV a: info@consulent.es

Se busca odontólogo/a para clínica en Riberas de Loyola. Enviar curriculum a: Dentalboxa@gmail.com

TRABAJO EN FRANCIA. Empresa de reclutamiento: Reclutamos para una clínica ubicada en Toulouse (Sudoeste de Francia), a un(a) socio(a) para integrar un equipo de trabajo dinámico y formado a los procesos de ortodoncia digital. La clínica está en buena situación geográfica. Las técnicas utilizadas en la clínica: work flow clínico 100% digital, ortodoncia pediátrica, tratamiento con aligners, ortodoncia fija, ... Ofrecemos un acompañamiento y una formación continua. Remuneración atractiva y ayuda en la gestión de la clínica. Francés imprescindible. Contacto: c.vallee@smile-up-now.com / 0033637796353

Necesitamos incorporar Odontolog@ para nuestra clinica dental, que cuenta con más de 30 años de experiencia en Arrasate. Interesad@s enviar CV a arrasate@adurklinika.com

Se necesita odontólogo@ general para Lidera hortz klinika – estudio dental de Lesaka. Interesad@s escriban al siguiente correo electrónico: infolidera@hortzklinika.es

Clínica dental con mas de 30 años de experiencia y situado en Santesteban (Navarra; 45 minutos de Donosti) busca ortodoncista con experiencia en brackets y ortodoncia invisible. Sera de momento para un día a la semana y ampliable según demanda o casos. Se valorara trato con niños. Interesados enviar curriculum al siguiente correo electrónico: direccion@clinicadentaliruritarubio.es

Clínica dental con mas de 30 años de experiencia y situado en Santesteban (Navarra; 45 minutos de Donosti) busca periodoncista con experiencia para colaborar en nuestra clínica. Se valorara amabilidad con los pacientes. Interesados enviar curriculum al siguiente correo electrónico: direccion@clinicadentaliruritarubio.es

Clínica multidisciplinar de Pamplona busca periodoncista e implantóloga/o con más de dos años de experiencia y máster en Periodoncia. Ofrecemos un puesto de trabajo donde poder crecer y aprender junto a nuestro equipo. Buscamos un/a profesional que sepa (y a quien le guste) trabajar en equipo y que valore la empatía como herramienta de trabajo. Valoramos el trabajo bien hecho, la calidad y el perfeccionismo. También que se contribuya al buen ambiente de la clínica. Fundamental que quieras seguir ampliando horizontes. Condiciones interesantes en función de experiencia y valía. Número de contacto: 94817 74 94 Email: consulta@clinicabayona.es

Clínica dental situada en Goierri busca odontólogo generalista para incorporarse a equipo multidisciplinar. Se valora experiencia y formación en odontología restauradora, prótesis y endodoncia. Interesados enviar CV a especialistaortodonciagoierri@gmail.com.

Se precisa odontolog@ para clínica dental en Lasarte-Oria. Jornada de trabajo continua. Otras condiciones a convenir. Interesados enviar CV al correo rhh@dentalaldaz.com o a la siguiente dirección: Clinica dental Aldaz s.l. C/ Ola nº 10 Bajo 20160 Lasarte-Oria Gipuzkoa

Goierriko hortz klinika batean lan egiteko odontologo bat behar da. Interesa duzuenok deitu 657707274 telefono-zenbakira //// Se necesita odontolog@ general para una clínica dental ubicada en Goierri. Interesad@s contacten en el 657707274.

Empresa dedicada al sector sanitario, precisa incorporar en su clínica situada en Bilbao un/a odontólogo implantoprotésico, con disponibilidad para trabajar un día a la semana en horario de jornada completa (10:00-14:00 y 16:00-20:00). Interesados enviar el CV a: monica.lopez@vivanta.es

Se necesita odontólogo/a con conocimientos de conservadora, prótesis, odontopediatría y endodoncia para una clínica dental ubicada en Donostia centro. Interesados/as contacten a la siguiente dirección de e-mail: clinicadental32donostia@gmail.com

Empresa dedicada al sector sanitario, precisa incorporar en su clínica situada en Donostia-San Sebastián un/a ortodoncista, con disponibilidad para trabajar 2 días al mes en horario de jornada completa (10:00-14:00 y 16:00-20:00). Imprescindible disponer de la certificación de Invisaling. Interesados enviar el CV a monica.lopez@vivanta.es

Se busca odontólogo/a con disponibilidad

para trabajar martes y jueves de 10:00 a 14:00 y de 15:00 a 19:00... clínica en el centro de Donostia...interesados pueden contactar por WhatsApp al 622879247

Empresa dedicada al sector sanitario, precisa incorporar en su clínica situada en Vitoria un/a Odontólogo general, con disponibilidad para trabajar 2 días a la semana en horario de jornada completa (10:00-14:00 y 16:00-20:00). Interesados enviar el CV a: monica.lopez@vivanta.es

Clínica dental ubicada en donostialdea precisa odontólogo@ generalista para un máximo de 20 horas semanales. Interesad@s enviar CV a khkodontologia@gmail.com

Clínica dental ubicada en el centro de Irún, precisa incorporación inmediata a su equipo de odontólogo general y conservadora a jornada completa. Se necesita gente con ganas de formar parte del equipo, responsable, con ganas de seguir formándose en un equipo multidisciplinar, perfil joven y preferiblemente que sepa defenderse con el euskera. Interesados podeís contactar a través del siguiente correo: equiposonriendo@gmail.com

Necesitamos un/a endodoncista para trabajar a tiempo parcial en la Clínica Dental Pérez-Mosso, Aiete, San Sebastián. Interesados enviar el CV a: meperezmosso@dentalperezmosso.com

Clínica dental en donostialdea precisa odontólogo/a general para realizar tratamientos de conservadora, endodoncia y prótesis (convencional y sobre implantes) .Interesados/ as enviar C.V. a mc8dental@gmail.com.

Reclutamos para una clínica ubicada en la comarca de Pau (Sudoeste de Francia), a un(a) socio(a) para integrar un equipo de trabajo joven, dinámico y formado a los procesos de ortodoncia digital. Su situación geográfica al pie de las montañas de los Pirineos, con una proximidad de la Costa Vasca. Las técnicas utilizadas en la clínica ; work flow clínico 100% digital, ortodoncia pediátrica, tratamiento con aligners, ortodoncia fija, ... Ofrecemos un acompañamiento y una formación continua. Remuneración atractiva y ayuda en la gestión de la clínica. Francés imprescindible. Contacto: c.vallee@smile-up-now.com

Clínica dental multidisciplinar necesita odontólogo/a para dos tardes y dos mañanas semanales para ejercer odontología general, endodoncia, odontopediatría y ortodoncia. Posibilidad de ampliar la jornada. Interesad@s enviad CV a: buscoodontologa@gmail.com

Clínica dental en Pamplona precisa odontolog@

general . Se valora experiencia y perfil de euskera interesados ,enviar C.V. al correo mikellanda55@gmail.com

Se necesita endodoncista para clínica dental en Etxarri Aranazt. Intersad@s enviar CV a la siguiente dirección: etxarrihortzklinika@gmail.com.

- Se busca odontolog@ para trabajar en una clínica dental en Oiartzun, si estás interesad@ envíanos tu currículum a klinika@arkupehortzklinika.com

Clínica dental de larga trayectoria en Eibar, busca odontolog@ con ganas de trabajar y formar parte de equipo multidisciplinar. Interesad@s mandad CV a : dentalweb@hotmail.com

Esperientziadun ODONTOLOGOA behar da. Donostialdeko hortz klinika beterako. Euskeraz jakitea ezinbestekoa da. ENDODONTZIAko ta OPERATORIAko jakite maila baloratuko dugu. Bidali kurrikuluna: hortzaginklinika@gmail.com

DEMANDA

Se ofrece ortodoncista con certificación Invisalign y conocimientos de estética para colaborar en clínicas de Guipúzcoa. bizkaiaortodoncia@gmail.com

Se ofrece odontóloga general con conocimientos de endodoncia y estética. ortodonciaguipuzcoa@gmail.com

ORTODONCISTA con experiencia en ortodoncia interceptiva y aparatología funcional, ortodoncia fija multibrackets y alineadores, se ofrece para trabajar 1-2 jornadas a la semana. CV disponible en el colegio. Ref. 20230629-01

Máster en implantología y rehabilitación oral por la universidad de París V. Máster en cirugía, periodoncia e implantología por la universidad de A Coruña. Se ofrece para trabajar en clínicas del País Vasco. Más de 20 años de experiencia. Instrumental propio. Implantología y cirugía avanzada. Regeneración ósea, tejidos blandos. Asesoramiento prótesis y/o posibilidad rehabilitación protética. Tfno: 609970523 Email: correo@juanfelixalvarez.es. Instagram: @drjuanfelixalvarez

Se ofrecen servicios de Cirugía oral, implantología avanzada y regeneración ósea. Jornada a tiempo parcial. Interesados llamar a 609543917 o escribir a dlopezvaquero@gmail.com

Se ofrece ORTODONCISTA para cubrir puesto/ baja durante los meses de mayo, junio, julio y

agosto. Ortodoncista con Máster Universitario de 3 años de dedicación exclusiva 192 créditos ECTS en la URJC (Madrid) con certificado NEBEOP, certificación Invisalign y experiencia previa. Euskaraz badakit. Interesados contactar con yoyofuentes96@gmail.com / 608344913. CV disponible en el Colegio con la referencia DREF20230509-01

Se ofrece ortodoncista con certificación Invisalign y conocimientos de estética para colaborar en clínicas de Guipúzcoa. bizkaiaortodoncia@gmail.com

Odontóloga en régimen de autónomos con Máster Universitario en Implantología Oral y Prótesis Implantosoportada (máster oficial, 120 créditos) se ofrece para colaborar en clínica alguna jornada a la semana. Dispongo de motor de implantes, instrumental e implantes propios. En Guipúzcoa y Vizcaya. Contacto: cirugiaoralimplantologia0@gmail.com

Odontólogo con 12 años de experiencia, con dedicación preferente en implantología, cirugía oral y en tratamientos de rejuvenecimiento facial de tercio inferior mediante el uso de ácido hialurónico, se ofrece para trabajar en clínicas de toda Gipuzkoa. Contactar vía email: cirugiahialuronico@gmail.com

HIGIENISTAS

OFERTA

Se precisa higienista para ampliar equipo en clínica multidisciplinar de Ordizia, en jornada de mañana y tarde. Interesad@s adjuntar CV a armendarizaguirreclinica@gmail.com.

Clínica dental situada en Donostia/San Sebastián, busca incorporar a su equipo de trabajo a Higienista Bucodental a jornada completa. Interesados por favor enviar curriculum a nuestro correo electrónico centrodentalsuarezlopez@gmail.com.

Se busca higienista para clínica en Riberas de Loyola. Enviar curriculum a: Dentalboxa@gmail.com

Necesitamos incorporar Higienista para nuestra clinica dental que cuenta con mas de 30 años de experiencia en Arrasate, a jornada completa. Interesad@s enviar CV a: arrasate@adurklinika.com

Se necesita higienista dental para clínica dental ubicada en el centro de Donostia. Jornada completa. Interesados, escribid al mail: clinicadental32.donostia@gmail.com

Se necesita higienista para clínica dental

ubicada en Donostia centro. Se necesita cubrir una jornada parcial de tarde. Lunes a jueves. Interesados/as contacten a la siguiente dirección de e-mail: clinicadental32@donostia@gmail.com

Tolosako hortz klinika batetarako higienista bila gabiltza. Interesatuak curriculuma bidali hortzhigienista@gmail.com helbidera

Clínica dental multidisciplinar de Zumarraga busca incorporar HIGIENISTA BUCODENTAL. Horario continuo, jornada completa o parcial. Flexibilidad y buenas condiciones laborales. Interesados enviar CV a rrhh.seleccion943@gmail.com

Lesakako hortz klinikan higienista behar dute. Bidali curriculuma helbide honetara: infolidera@hortzclinika.es.

DEMANDA

Se ofrece higienista bucodental con 10 años de experiencia, zona Donostia. currículum disponible en el colegio de Odontólogos con la referencia HREF20230209-01. Teléfono 627387238

Se ofrece higienista bucodental. El currículum está disponible en el colegio de odontólogos HREF20230505-01. Mi teléfono es 674 618 721.

El Ciclo de Higiene Bucodental del CIPF EASO Politeknikoa ofrece el programa DUAL. En este programa, el alumnado de 2. curso tiene la oportunidad de trabajar en clínicas dentales mientras sigue su formación en el centro escolar. El programa ofrece subvenciones para el alumnado y las clínicas dentales. Para más información: fpeuskadidual.eus/ Contacto del ciclo: hortzen.higienea@easo.eus

AUXILIARES

OFERTA

Se precisa auxiliar para ampliar equipo en clínica multidisciplinar de Ordizia, en jornada de mañana y tarde. Interesad@s adjuntar CV a armendarizaguirreclinica@gmail.com.

Clínica Dental, ubicada en Donostia/San Sebastián solicita: Auxiliar Clínica. Jornada de Lunes a Jueves. Interesad@s enviar CV a: info@consuldent.es

Se necesita auxiliar para clínica dental privada ubicada en Tolosa. Interesados, escribid a este email: clinicadentaltolosa01@gmail.com

Se busca auxiliar para clínica en Riberas de Loyola. Enviar curriculum a Dentalboxa@gmail.com

Se necesita auxiliar para clínica dental ubicada en Donostia centro. Se necesita cubrir una jornada parcial de tarde. Lunes a jueves. Interesados/as contacten a la siguiente dirección de e-mail: clinicadental32@donostia@gmail.com"

Clínica dental en Irún busca auxiliar administrativa con experiencia para trabajar de 8:30 a 1:30 de lunes a viernes. Las personas interesadas llamar al teléfono 649 944 288.

DEMANDA

Odontóloga argentina en proceso de homologación en España busca oferta laboral en puesto relacionado a la odontología. Excelentes habilidades para trabajar en equipo y para tratar con personas. Soy dinámica y bien dispuesta. Cuento con conocimientos en fotografía, diseño, planificación analógica y digital. Actualmente me encuentro cursando un Máster en implantología y microcirugía en la UPV y residiendo en Donosti. Contacto: juliamorelp@gmail.com o por WhatsApp 611743823. CV disponible en el Colegio con referencia AREF20230704-01.

Soy Adriana Esthefania leunda Rubiano Odontóloga en procesos de homologación, en busca de trabajo como auxiliar dental, soy una persona activa, buen trabajo en equipo y con muchas ganas de seguir aprendiendo contacto: Estefany-1792@hotmail.com Movil 600250104. Cv disponible en el Colegio con la referencia AREF20230103-01

Clínica dental multidisciplinar de Zumarraga busca incorporar AUXILIAR. Horario continuo, jornada completa o parcial. Flexibilidad y buenas condiciones laborales. Interesados enviar CV a rrhh.seleccion943@gmail.com

Odontólogo colombiano en proceso de homologación del título en España busca oferta laboral en todo lo relacionado a la odontología, me considero una persona dinámica, con agilidad en el ámbito clínico y habilidad para el trabajo en equipo con muchas ganas de aprender y con disposición.

Mi número de teléfono es 624435806 y mi correo sebasgll@icloud.com. Curriculum disponible en el Colegio con la referencia AREF20230515-01

Soy Diana Mondragón Odontóloga en procesos de homologación, en busca de trabajo en cualquier área de odontología, auxiliar dental , recepción de clínica dental. Soy una persona proactiva, buen trabajo en equipo y con

muchas ganas de seguir aprendiendo contacto: dianagarces71@gmail.com. Curriculum disponible en el Colegio con la referencia AREF20230113-01.

INMOBILIARIA

OFERTA

Se traspasa Clínica dental en Getxo en funcionamiento con dos gabinetes completamente equipados. Cbct. Sala de espera. Sala de esterilización. Y baño adaptado. Cuenta con dos gabinetes con las tomas montadas para un futuro. Llamar a 627088663.

Se vende clínica dental por jubilación. Actualmente en funcionamiento. Información personal. Tel. 633304020.

URGE alquilar o vender por jubilación, clínica dental en activo, ubicada en un local comercial céntrico y completamente exterior de 186 metros y a 12 min de Donostia. Consta de 1 recepción, 4 gabinetes, 2 despachos, 2 salas de espera, sala de radiología, sala de esterilización, 2 baños y ducha, almacén, sala de yesos y office-cocina. Completamente exterior, luminosa y dotada de aparatología para entrar a trabajar. Ideal para uno o varios profesionales. Se alquilaría por 2200€/mes, durante un tiempo con opción de compra posterior. O se vende directamente por un precio a convenir personalmente. Contactar en: info.traspasoclinica@gmail.com Tfno: 605713054.

Se alquila gabinete en Gros. Buenas instalaciones. Mandar WhatsApp al número de teléfono 674143860.

Clínica dental en IRÚN. Muy bien ubicada y a pie de calle. Totalmente equipada. SE OFRECE TRASPASO O VENTA. Para más información contactar con: clinicairun@yahoo.com

Traspaso/Vendo Clínica Dental en Gipuzkoa. Se encuentra en activo. Clínica Moderna , situado en un bajo, zona céntrica y muy bien comunicado con transporte público. 3 gabinetes, sala de espera y recepción, sala RX con panorámico. Posibilidad de colaborar en la Transición. Para más información contactar en el Teléfono: 632457295.

Se traspasa o se vende clínica dental en Irún por próxima jubilación. Teléfono de contacto 608244505.

Se traspasa Clínica Dental por próxima jubilación del profesional. Ubicada en San Sebastián, en el Antiguo, en local a pie de

calle, con 32 años de funcionamiento. Consta de recepción, sala de espera, despacho, salita de esterilización, un gabinete y almacén (preparado para un 2º gabinete). Interesados contactar al teléfono: 619779597.

OPORTUNIDAD por jubilación. Se traspasa en alquiler con opción a compra, o se vende clínica dental a 100 metros de Tabakalera. En la actualidad se encuentra en pleno funcionamiento con más de 20 años de experiencia. Interesados contactar en el tel. 659951487.

EQUIPACIÓN CLÍNICAS

OFERTA

Por jubilación vendo desfibrilador TECNO HEART PLUS AED (batería nueva sin colocar, electrodos con caducidad en 24/05/24), contra ángulo Torque Driver 3i con llaves

dinamométricas de 20 y 30 Newton, turbinas KAVO, CA KAVO, pieza de mano, micromotor eléctrico Bien Air, Sonic flex Quick 2008 L de Kavo, pieza de mano de ultrasonidos Suprasson de Satelec Acteon, destilador de agua Meladest 65 e instrumental de clínica. Teléfono 656772907 (Izaskun) o enviar WhatsApp.

Con motivo del cierre de clínica dental, en San Sebastián, en el barrio del Antiguo, se vende todo el material y maquinaria. Los interesados llamar al 637283245 (Ana). Vistascan, bisturí eléctrico, desfibrilador, juego de fórceps, material de cirugía, etc.

VENDO PANORÁMICO 3D Digital Satelec X-mind con ordenador y pantalla Año: 2015 Funciona correctamente, poco uso. precio: 15.000€ Recogida en Donosti centro. Interesados contactar. 943428006 / 943 467499. Att. Aiala/Gloria/Mertxe.

Por cierre de clínica dental en el antiguo, San Sebastián, se vende toda maquinaria y de más artículos que hay en la clínica dental. Para ponerse en contacto conmigo llamen al 666-477979 y preguntar por Marian. Vistascam, compresor, autoclave, etc. También tengo algunos muebles tipo cajoneras, estanterías, un mostrador desechable, vasos, algodones, bastoncillos, etc.

VARIOS

Clinica dental en Donosti busca recepcionista dental para jornada completa de lunes a viernes, en el siguiente horario: lunes, martes y jueves de 9-13 y 15 a 19. Miercoles y viernes de 9-17h.

Enviad cv a rrrh@impulsodental.es o al 698908873.

WWW.DENTALLOREA.COM

LOREA

laboratorio dental

Plaza Luis L. Bonaparte 7 bajo,
20018 Donostia - San Sebastián
T: 943 312 275 - 943 314 153
dentallorea@dentallorea.com

CENTRO DE ESTUDIOS SANITARIOS



www.institutocesa.com
URNEETA (GIPUZKOA)



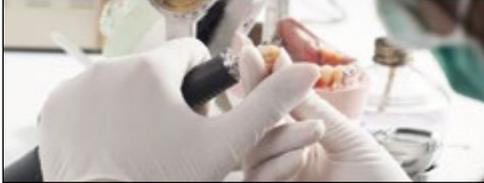

TÉCNICO/A SUPERIOR EN HIGIENE BUCODENTAL

SALIDAS LABORALES:

- Técnico/a Superior en Higiene Bucodental.
- Técnico/a especialista higienista dental.
- Higienista Bucodental.
- Educador/a en salud bucodental.

TÉCNICO/A SUPERIOR EN PRÓTESIS DENTALES

SALIDAS LABORALES:

- Técnico/a protésico/a dental.
- Técnico/a de prótesis fijas.
- Técnico/a de prótesis removibles.
- Técnico/a de ortodoncia.

943 33 64 91

secretaria@institutocesa.eus



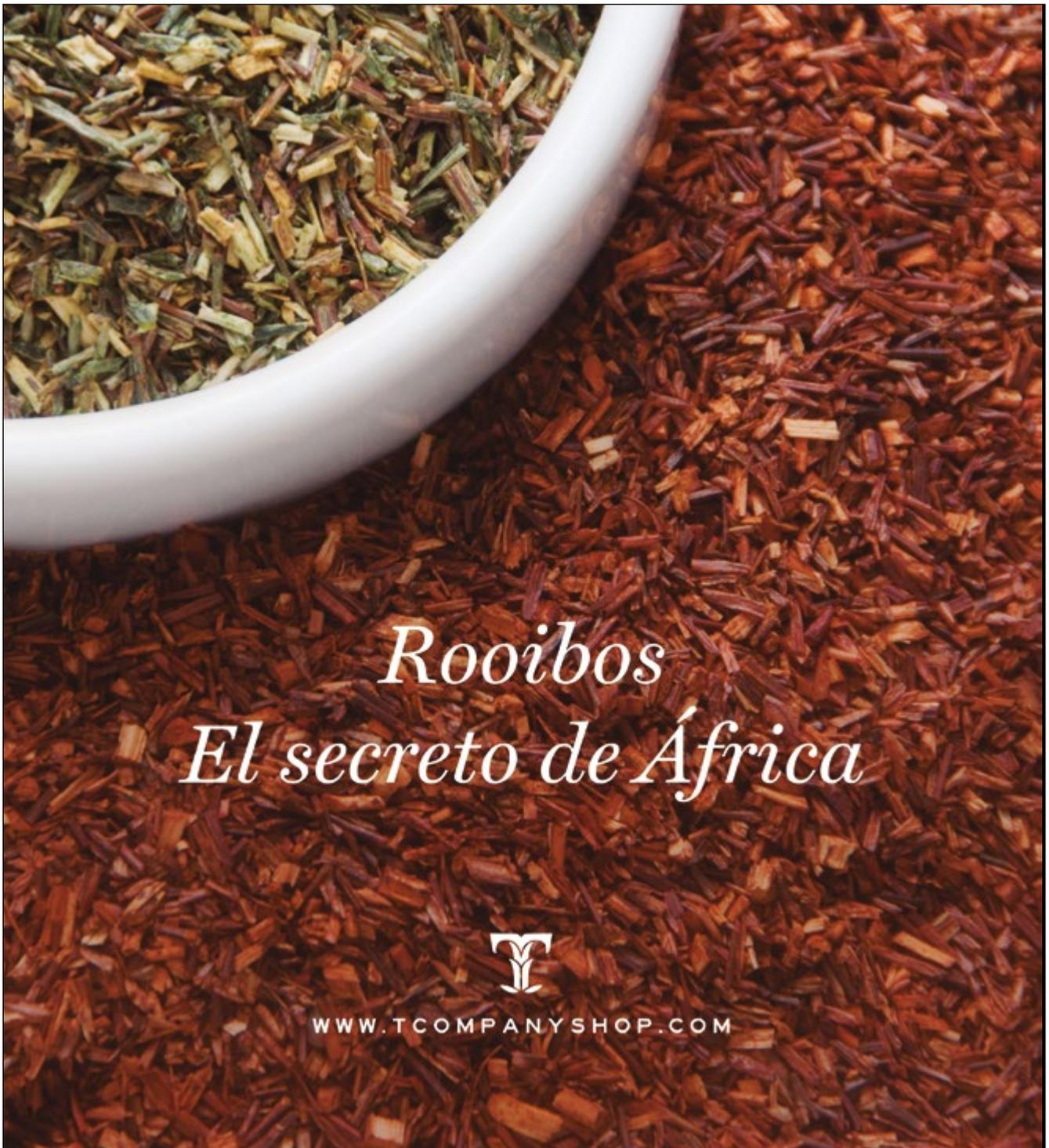

Rooibos
El secreto de África



WWW.TCOMPANYSHOP.COM

20 años

conduciendo
tus ideas



Editorial MIC
www.editorialmic.com



No te arriesgues, elige Gesden

LA ELECCIÓN DEL SOFTWARE DE GESTIÓN
ES CLAVE PARA EL ÉXITO DE TU CLÍNICA



QUIERO GESDEN

Incluye **TicketBAI**

Adaptado a los requisitos
técnicos de facturación

GESDEN ES UN VALOR SEGURO

Por solo **25€/mes**

- + CLINIPAD (Firma Digital)
- + MÓDULO TicketBAI

REGALO

CONDICIONES GENERALES

Oferta válida hasta el 31 de julio de 2023

- Precio oferta **Gesden G5 Profesional con Ticket Bai**: 1200€
- Consultar cuota mantenimiento y opciones de formación
- Financiación a 48 meses sin intereses
- Incluye 3 licencias
- Precios no incluyen IVA

  HENRY SCHEIN®
  **infomed**
Software Sanitario

✉ 93 414 43 40 📞 673 70 96 29

📧 comercial@grupoinfomed.es

www.grupoinfomed.es